

PROCURAÇÃO PARTICULAR

OUTORGANTE: UELSON ROBERTO GONÇALVES BARROS, brasileiro, filho de Cicero Donizete Gonçalves e de Mara Das Graças de Barros, inscrito no CPF sob o nº 085.627.484-47, residente e domiciliado no Assent. Sen. Mansueto de Lavor-Isacolândia Rural CEP 56343-000 PETROLINA- PE

OUTORGADA(o): IONE NADJA GONÇALVES DE OLIVEIRA, brasileira, casada, advogada, CPF nº 010.031.674-38 inscrita na OAB/PE sob o nº 46820, com escritório no Alameda Center - Avª Sousa Filho nº 842, Sala 4-Centro de Petrolina CEP 56304-000 Petrolina PE e PAULO HENRIQUE DE LIMA LEMOS, solteiro, advogado, com o CPF nº 098.997.544-47 inscrito na OAB sob o nº 47.587, com escritório na Rua 89, nº 65, COHAB V, 56310-680 Petrolina PE

PODERES: Por este presente instrumento de mandato o outorgante verifica aos outorgados **poderes para o foro em geral, os da cláusula ad judicia et extra judicia**, podendo ainda substabelecer, assinar termos, firmar compromissos, acordar, embargar, reconhecer, transigir, impugnar, receber, dar quitação, praticar enfim, quaisquer atos por mais especiais que sejam em qualquer instância ou tribunal, o que dará por firme e valioso a bem deste mandato.

Petrolina (PE)/Juazeiro (BA) 14 de Novembro de 2019

Uelson Roberto Gonçalves Barros

Outorgante

Scanned by CamScanner





Tarifa Social de Energia Elétrica: Criada pela Lei 10.438, de 26/04/02

NOTA FISCAL • FATURA • CONTA DE ENERGIA ELÉTRICA

Companhia Energética de Pernambuco
Av. João de Barros, 111, Boa Vista, Recife, Pernambuco - CEP 50050-902
CNPJ 10.835.932/0001-08 | Insc. Est. 0005943-93 | www.celpe.com.br

DADOS DO CLIENTE

CICERO DONIZETE GONÇALVES

ENDEREÇO DA UNIDADE CONSUMIDORA

SI ASSENT SEN MANSUETO DE LAVOR

CPF: 403.226.294-20

ISACOLANDIA RURAL/ISACOLANDIA
PETROLINA PE
56343-000

CLASSIFICAÇÃO

B2 RURAL

AGROPECUÁRIA RURAL

Nº DA NOTA FISCAL	SÉRIE	EMIÇÃO
039125930	ÚNICA	14/11/2018

APRESENTAÇÃO	Nº DO CLIENTE	Nº DA INSTALAÇÃO
14/11/2018	2002042898	2566730

CONTA CONTRATO	MÊS/ANO
2768921019	11/2018
DATA DE VENCIMENTO	DATA PREVISTA PRÓXIMA LEITURA
22/11/2018	17/12/2018
TOTAL A PAGAR (R\$)	244,86

DESCRIÇÃO DA NOTA FISCAL

	QUANTIDADE	PREÇO (R\$)	VALOR (R\$)
Consumo Ativo(kWh)	561,000000	0,38101648	213,75
Acréscimo Bandeira AMARELA			2,81
Acréscimo Bandeira VERMELHA			15,13
Multa por atraso-NF 031607085 - 13/09/18			4,08
Juros por atraso-NF 031607085 - 13/09/18			2,71
Atualização IGPM-NF 031607085 - 13/09/18			4,40
Contribuição CERPEL - (087) 3881-4025			2,00

TOTAL DA FATURA

244,86

DEMONSTRATIVO DE CONSUMO DESTA NOTA FISCAL

Nº DO MEDIDOR	TIPO DA FUNÇÃO	ANTERIOR DATA	ANTERIOR LEITURA	ATUAL DATA	ATUAL LEITURA	Nº DE DIAS	CONSTANTE	AJUSTE	CONSUMO (kWh)
V57498	CAT	16-10-2018	59.154,00	14-11-2018	59.715,00	29	1,00000		561,00

HISTÓRICO DE CONSUMO

Mês/Ano kWh

NOV 18 561

OUT 18 595

SET 18 462

INFORMAÇÕES DE TRIBUTOS

ICMS

PIS

BASE DE CÁLCULO

%

VALOR DO IMPOSTO

231,69

0,74

1,71

COMPOSIÇÃO DO CONSUMO

Geração de Energia	R\$	101,57	41,54%
Transmissão	R\$	14,41	5,89%
Distribuição (Celpe)	R\$	67,45	27,54%
Perdas de Energia	R\$	21,22	8,63%

Scanned by CamScanner

Assinado eletronicamente por: PAULO HENRIQUE LIMA LEMOS - 17/12/2019 09:58:52

<https://pje.tipe.jus.br:443/1g/Processo/ConsultaDocumento/listView.seam?x=19121709585206300000054737391>

Número do documento: 19121709585206300000054737391

Num. 55636855 - Pág. 1



MINISTÉRIO DO TRABALHO E EMPREGO
CARTEIRA DE TRABALHO E PREVIDÊNCIA SOCIAL

Número.....044205.....Série.....00073.....



Uelson Roberto Gonçalves
ASSINATURA DO PORTADOR
Baruer

QUALIFICAÇÃO CIVIL

Nome Uelson Roberto Gonçalves Barros
Loc. Nasc. Petrolina Est. PE Data 14/11/1988
Filiação Licero Donizete Gonçalves e
Maria dos Góes de Barros Gonçalves
Doc. Nº 7.215, fls 2154, Liv A-07, C. 4ª - PE

ESTRANGEIROS

Chegada ao Brasil em ____/____/____ Doc. Ident. Nº ____
Exp. em ____/____/____ Estado ____
Obs.: ____
Data Emissão 20/09/05 DRT PE

Assinatura do Funcionário

Raimunda Pereira Gomes
Chefe da Seção de
Atividades Auxiliares

Scanned by CamScanner



CONTRATO DE TRABALHO

15



CONTRATO DE TRABALHO

Empregador: BRF S.A.
CNPJ: 01.838.723/0172-83
Endereco: ROD BR 060 KM 394
Município: RIO VERDE UF: GO
Esp. Estab.: Abate de reses
Cargo: Operador de Produção I
CBO: 848520
Unid.Org: Expedição de Carcaca Suínos RVE
Registro Nº: 00516363
Data Admissão: 13.05.2014
Salário: R\$ 3,97 (Tres reais e noventa e sete centavos por hora)

BRF S.A.
Ass. Empregador ou a cargo c/test.

Data saída de de 2018

Ass. do empregador ou a cargo c/test.

1º
2º
Com. Dispensa CD Nº

PIS 16598319804





GOVERNO DO ESTADO DE PERNAMBUCO
SECRETARIA DE DEFESA SOCIAL
POLICIA CIVIL DE PERNAMBUCO
DELEGACIA DE POLICIA DA 214ª CIRCUNSCRIÇÃO - PETROLINA
DP214ªCIRC DINTER2/26ªDESEC

BOLETIM DE OCORRÊNCIA Nº. **18E0304004273**

Ocorrência registrada nesta unidade policial no dia **19/12/2018** às **10:13**

ACIDENTE DE TRÂNSITO COM VÍTIMA NÃO FATAL - Culposos (Consumado)
que aconteceu no dia **11/11/2018** às **21:40**

Fato ocorrido no endereço: **ZONA RURAL DE PETROLINA, 1, EM FRENTE
AO ASSENTAMENTO MANSUETO** - Bairro: **ZONA RURAL** -
PETROLINA/PERNAMBUCO/BRASIL - Ponto de Referência: **PROXIMO AO
DISTRITO IZACOLANDIA**
Local do Fato: **VIA PUBLICA**

Pessoa(s) envolvida(s) na ocorrência:

NAO SE APLICA (AUTOR / AGENTE)
UELSON ROBERTO GONÇALVES BARROS (VITIMA)

Objeto(s) envolvido(s) na ocorrência:

VEICULO: (Usado na geração da ocorrência), que estava em posse do(a)
Sr(a): **UELSON ROBERTO GONÇALVES BARROS**

Qualificação da(s) pessoa(s) envolvida(s)

UELSON ROBERTO GONÇALVES BARROS (presente ao plantão) - Sexo:
Masculino Mãe: **MARA DAS GRACAS DE BARROS GONÇALVES** Pai: **CICERO DOMIZETE
GONÇALVES** Data de Nascimento: **14/11/1988** Naturalidade: **PETROLINA / PERNAMBUCO /
BRASIL** Documentos: **6631727/SSP/GO (RG), 08562748447 (CPF)** Estado Civil: **SOLTEIRO(A)**
Profissão: **AGRICULTOR(A)** Telefones Celulares:
- **6481285864**

Exame pericial: (solicitado por esta unidade operacional): **IML PARA EXAME DE CORPO DELITO**
Endereço Residencial: **ZONA RURAL DE PETROLINA, 111, ASSENTAMENTO MANSUETO -
CEP: 0 - Bairro: ZONA RURAL - PETROLINA/PERNAMBUCO/BRASIL**

NAO SE APLICA - Ramo de Atividade: **NAO INFORMADO**

Nome do Representante: - Cargo do Representante: - Pessoa de Contato no
estabelecimento comercial: - Telefone de Contato: -



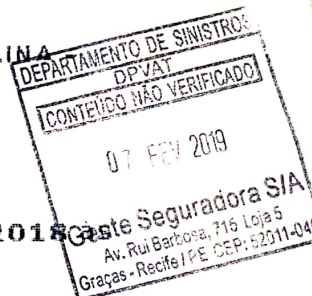

Qualificação do(s) objeto(s) envolvido(s)

HONDA CG 150 FAN (VEICULO) de propriedade do(a) Sr(a): **UELSON ROBERTO GONÇALVES BARROS**, que estava em posse do(a) Sr(a): **UELSON ROBERTO GONÇALVES BARROS**
Categoria/Marca/Modelo: **MOTOCICLETA/HONDA/CG 150 FAN ES** Objeto apreendido: **Não**
Cor: **PRETA** - Quantidade: **(UNIDADE NÃO INFORMADA)**

Placa: **ON01316** (GOIAS/RIO VERDE) Renavam: **587600381** Chassi: **9C2KC1680ER005732**
Ano Fabricação/Modelo: **2013/2014** Combustível: **ALCO/GASOL**

Complemento / Observação

COMPARECEU NESTA D.P O SR. UELSON ROBERTO GONÇALVES BARROS, NOS COMUNICANDO QUE ESTAVA CONDUZINDO A SUA MOTOCICLETA, QUANDO PERDEU O CONTROLE DA MESMA E CAIU AO CHÃO.

Assinatura da(s) pessoa(s) presente nesta unidade policial

Uelson Roberto Gonçalves Barros
UELSON ROBERTO GONÇALVES BARROS
(VITIMA)

B.O. registrado por: **DANIEL DE OLIVEIRA SAMPAIO** - Matrícula: **272808-7**



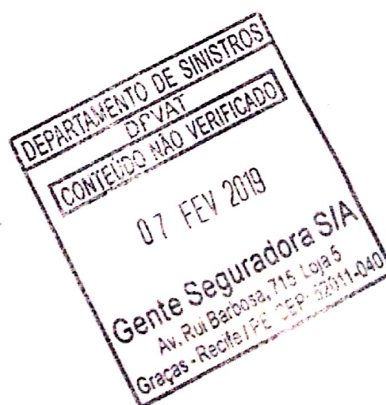

RELATÓRIO / LAUDO MÉDICO

PACIENTE: UELSON ROBERTO GONÇALVES BARROS
DATA DA ADMISSÃO: 12/11/18

IDADE: 30 ANOS
DATA DA ALTA: 22/11/18

HISTÓRIA CLÍNICA/EVOLUÇÃO

Paciente regulado de Lagoa Grande/PE, com história de acidente motociclistico, após libação alcoólica, com relato de perda da consciência. À admissão, ECG 12 (3+3+6), pupilas isocóricas, FR, LCC em região mentoniana, abertura de boca com dificuldade. Realizou TC de crânio que evidenciou sinais de LAD e fratura de mandíbula, TC de coluna cervical sem evidências de fraturas. Submetido a tratamento cirúrgico da fratura de mandíbula no dia 14/11/18. Mantido em vigilância neurológica em enfermaria de NCR. Evoluiu com paresia de MSE (relato de fratura de clavícula E anterior). Realizou RNM de coluna cervical (21/11/18) que evidenciou contusão medular. Paciente segue em enfermaria, sem necessidade de DVA ou O2 complementar, diurese espontânea, boa aceitação da dieta via oral. ECG 14, algo desorientado, pupilas isocóricas, paresia de MSE.

**Recebe alta após discussão com equipe neurológica para acompanhamento ambulatorial.
PACIENTE NECESSITA DE 15 DIAS DE AFASTAMENTO DE SUAS ATIVIDADES LABORAIS.**

HD: TCE
CID 10: S06.9

PETROLINA, 22 DE novembro DE 2018.

Dra. Anailara Ferraz
Residente Neuropediatria
CRM-PE-23561
Médico





Corpus

Centro de Ortopedia Reumatologia
Fisioterapia - RPG - Acupuntura
Doenças da Coluna e Osteoporose

RELATÓRIO

Paciente UELSON ROBERTO GONÇALVES BARROS relata ter sofrido acidente no dia 11.11.18 a onde veio a fraturar 'a mandíbula e sofreu um truma em MSE. O mesmo apresenta dormência em região da boca e ausência de movimento de MSE.

Tratamento cirúrgico na mandíbula. Portador de seqüela de MSE.

Petrolina – Pe, 05 de Fevereiro 2019

Marcela M. Coimbra
Fisioterapeuta
CREFITO: 142017

Marcela M. Coimbra

CREFITO 142017 -F

Dra. Marcela Coimbra
Fisioterapia Motora
CREFITO 142017



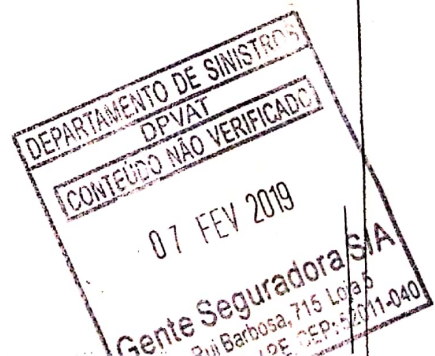

Rua Padre Fraga, s/n Galeria do Hotel Grande Rio
(Em frente a Clínica de Fraturas) - Petrolina-PE
Fone: (87) 3866-2613 - E-mail: corpus2014@hotmail.com

Scanned by CamScanner



Hospital Universitário - UNIVASF

Avenida José de Sá Maniçoba, S/N Centro
CEP 56304-205 - Petrolina - PE - Brasil

CONSULTAS AMBULATORIAIS

1 1

411131 - 10/12/2018 - Cirurgia E Traumatologia Buco Maxilo Faciais - Equipe: Dr. Ozawa Brasil Junior - Dr. Ozawa Brasil Junior

LAUDO

PACIENTE VÍTIMA DE ACIDENTE MOTOCICLÍSTICO OCORRIDO EM LAGOA GRANDE (SIC). EVOLUIA COM DOR, ASSIMETRIA FACIAL E DISFAGIA E DISFONIA SE CONSTATAVA AO EXAME, FRATURA MANDIBULAR TIPO COMINUTIVA

APÓS A REALIZAÇÃO DA CIRURGIA DE TRATAMENTO CIRURGICO DA FRATURA MANDIBULAR TIPO COMINUTIVA COM PLACAS E PARAFUSOS DE TITÂNIO, PACIENTE EVOLUI COM MELHORA PARCIAL DAS QUEIXAS NECESSITANDO DE AVALIAÇÃO AMBULATORIAL AINDA POR UM PERÍODO DE 60 DIAS, CONTRA-INDICANDO O RETORNO ÀS ATIVIDADES LABORAIS POR ESSE PERÍODO.

CD:
RETORNO COM 30 DIAS

Elaborado e assinado por Prof. Ozawa Brasil Junior,
CRO 4492 em 10/12/2018 11:24

Procedimentos Realizados:
NENHUM PROCEDIMENTO REALIZADO, quantidade: 1


Ozawa Brasil Jr.
Bucamaxilofacial
CRO-PE 9386

Scanned by CamScanner





NEUROCENTRO - CEAME
Rua Antonio Santana Filho 670-Centro-Petrolina
Telefone (87) 3862 74 52 (87) 988197009 WhatsApp

Informações do Paciente

Identificação	urgb231019
Nome	Uelson Roberto Gonçalves Barros
Sexo	Male
Histórico	quada de moto ha mais ou menos 1 ano

Data de Nascimento	14/11/1988
Médico	Dra. Alyne
Data do Exame	23/10/2019

Conclusão

ELETRONEUROMIOGRAFIA DE MEMBRO SUPERIOR ESQUERDO

Protocolo do Exame:

Estudo da Neurocondução: Foi estudado a neurocondução sensitivo e motora de: Nervo Mediano e Ulnar, tendo sido avaliado: Latência distal e proximal, Amplitude dos potenciais e Velocidade de condução sensitiva e motora.

Realizado teste de "Bactrian" (estudo comparativo da condução sensitiva entre Nervo Radial e Mediano), Estudo da diferença de latência de Nervo Ulnar e Mediano no IV quirodáctilo e Fibras Palmares.

Realizada pesquisa de Onda F em nervo Mediano e Ulnar.

Estudo Eletromiográfico: Foram estudados os Músculos: Abdutor Curto do Polegar, Abdutor do Dedo Mínimo, Primeiro Interosseus Palmar, Bíceps Braquial e Deltóide, os referidos músculos foram testados em repouso, contração leve e contração máxima. Os parâmetros Atividade de Inserção, presença de Fibrilação, Fasciculações, Ondas Agudas Positivas e Padrão de Recrutamento foram analisadas acústico e graficamente.

Achados Positivos do Exame:

- Estudo da Neurocondução sensitivo e motora apresentando redução na velocidade de condução e amplitude de nervos musculo-cutaneo, axilar, supra-escapular
- Eletromiografia anormal nos músculos pesquisados.

Conclusão:

Eletromiografia de Membro Superior esquerdo compatível com PLEXOPATIA CERVICO-BRAQUIAL DE CARATER GRAVE C5/ C6 / C7 (AVULSAO RADICULAR)

Dr. Nilson Bandeira Castelo Branco
CRM 10943
Neurologia/Neurocirurgia

Scanned by CamScanner





NOME.....: UELSON ROBERTO GONCALVES BARROS
MEDICO.....: ANTONIO MARCOS MENESES
CODIGO.....: 003/022823
DATA ENTRADA.: 21/11/2018

Responsável Técnico:
Paula Arraes Ramos
Médica do Colégio Brasileiro de Radiologia
CRM-PE 111306

RESSONÂNCIA MAGNÉTICA DA COLUNA CERVICAL

Técnica:

Exame realizado em equipamento de campo fechado (1,5 Tesla), na sequência FSE e GRADIENTE ECHO, nas ponderações T1 e T2.

Análise:

Área de contusão hemorrágica subpial, envolvendo o aspecto posterolateral esquerda da medula espinhal no nível C6-C7 associada a discreto edema do parênquima medular adjacente, com leve deslocamento da medula espinhal para a direita neste segmento. Observa-se hemorragia situada junto a superfície da pia mater, inferiormente a esta região até o nível D2.

Proeminente coleção líquida intrarraqueana extradural, estendendo-se desde o nível C2 até a porção mais inferior avaliada da coluna vertebral e que demonstra maior espessura no segmento compreendido entre C2 e C5 (cerca de 5,8 mm), deslocando posteriormente a medula espinhal, podendo representar higroma por laceração da duramater.

Indefinição das raízes junto a superfície lateral da medula espinhal no nível D6-D7, podendo representar avulsão radicular pós-traumática neste contexto.

Não há sinais de fraturas nos corpos vertebrais avaliados.

Forames de conjugação sem sinais de estenose importante.

Articulações interapofisárias sem evidências de alterações importantes.

Transição craniovertebral sem anormalidades significativas.

Esvolto de convexidade à esquerda ao decúbito.

Conclusão:

Área de contusão hemorrágica subpial no aspecto posterolateral esquerda da medula espinhal no nível C6-C7, com hemorragia subpial inferiormente a este segmento, havendo deslocamento da medula espinhal para a direita no nível C6-C7 indefinição das raízes nervosas à esquerda, podendo representar avulsão radicular.

Volumosa coleção líquida intrarraqueana/extradural, situada anteriormente a medula espinhal, deslocando posteriormente particularmente no segmento cervical superior, que pode representar higroma por laceração da duramater.

▶ Ressonância Magnética

▶ Mamografia Digital

▶ Planimetria Óptica

Scanned by CamScanner





NOME.....: UELSON ROBERTO GONCALVES BARROS
MEDICO.....: ANTONIO MARCOS MENESES
CODIGO.....: 003/022823
DATA ENTRADA.: 21/11/2018


Dr. Alexandre Ramos
CRM- 11306-PE

Scanned by CamScanner



RELATÓRIO DE OCORRÊNCIAS

Código: 2235404 Abertura: 11/11/2018 21:58

Paciente: UELSON ROBERTO GONCALVES DE BARROS - Idade: 29a. - Sexo Masculino

Central, Reg.: CENTRAL DE REGULACAO INTERESTADUAL DE LEITO Unid. Origem: HOSP MUN JOSE HENRIQUE DE LIMA - LAGOA GRANDE - PE

Município: Lagoa Grande

Localidade:

Motivo da Solicitação: Avaliação Neurológica

Complemento da Solicitação: AUTORIZO TRANSFERÊNCIA PARA HUP, SOB VAGA ZERO. FAVOR AGUARDAR COM AMBULÂNCIA A AVALIAÇÃO.
(AMANDA GABRIELA SIQUEIRA DE MORAIS - Nº Cons.: 26357 - CRIL - 11/11/2018 22:17:34)

Resumo Clínico: =====> RELATÓRIO MÉDICO

- HISTÓRICO DA ADMISSÃO: Paciente de 29 anos, procedente da zona rural de petrolina, alcoolizado, trazido ao serviço devido queda de moto, há mais ou menos 30min, com uso inadequado de capacete, pouco contactuante.

A: Via aéreas púrpúrias // B: Respirando espontaneamente, taquipneico // C: Escoriações em face, abdome e laceração em MID, sangrante // D: Glasgow 10, pupilas isocóricas e fotorreagentes, sem rinorragia e otorragia, Battle à E // E: lesão em joelho D, com exposição de massa óssea e ligamentar. ACV e AR: sem alterações / ABD: pouco doloroso à palpação

- LISTA DE PROBLEMAS:

Lesão com exposição de ssea e ligamentar em joelho D - Ativo - Susp. Diag.: Lesão com exposição de ssea e ligamentar em joelho D

TCE - Ativo - Susp. Diag.: TCE

- EVOLUÇÃO: Feita reposição volêmica, controle do sangramento e sondagem do paciente, com pouca melhora até então. Não dispomos de meios para adequada condução do quadro do paciente e suas complicações

- DADOS VITAIS:

FC:114

FR:24

PAS:110

PAD:60

- MAIS INFORMAÇÕES:

SUP. VENT.:Ar Ambiente

GLASGOW:11

- MEDICAMENTOS EM USO:

Sem DROGAS VASOATIVAS

Sem SEDATIVOS

Sem ANTIBIÓTICOS

Sem OUTROS MEDICAMENTOS

- RESULTADO/LAUDO DE OUTROS EXAMES:

ECG: Sem Exame

Ecocardi: Sem Exame

RX: Sem Exame

USG: Sem Exame

TC: Sem Exame

RNM: Sem Exame

Sem Outros Exames

QUADRO INFECCIOSO: Sem Infecção

MÉDICO RESPONSÁVEL: ALVARO DANIEL DE CARVALHO - Nº Cons.: 25267 / CREMEPE

Informado por Maria Cirino da Silva Macal - HMJHL em 11/11/2018 21:58:05

=====> RELATÓRIO MÉDICO

- EVOLUÇÃO: Correção. PA: 197x106mmHg

Informado por Maria Cirino da Silva Macal em 11/11/2018 22:07:37 - Ocor. 2235404

Álvaro Carvalho
Médico
CRM-PE 25267

Hipótese do Diagnóstico (CID)

S06.9 TRAUMATISMO INTRACRANIANO, NÃO ESPECIFICADO

Encaminhamento

11/11/2018 22:17

HOSPITAL UNIVERSITARIO DE PETROLINA - PE

Prof. Reg.: AMANDA GABRIELA SIQUEIRA DE MORAIS

Resolutividade: Atendido

Paciente Não Acomodado

Mot. Solicit.: Avaliação Neurológica

Ambulância:



Ficha de Atendimento - Emergência

NOT APT

DADOS DO PACIENTE

Prontuário: 51352326
Paciente: UELSON ROBERTO GONCALVES BARROS
Mãe: MARA DAS GRACAS DE BARROS GONCALVES
Endereço: ASSENTAMENTO MANSUETO, nº 0 - ZONA RURAL / PETROLINA (PE)
CNS: 704300598948990 Doc. Identificação: 6531727 Nasc.: 14/11/1988 Idade: 29
Telefone: (87) 998163164

ANAMNESE DO MÉDICO

Paciente vítima de colisão moto. Chirrido. Perda de consciência.

A: Voz zero por + color

B: MVD em APT, JRA

C: RUL, RUL, RA: 150X80mm

D: SCL: 12 (3+3+6), pupila isocórica.

E: Trauma e manobras, trauma e MTD, ablução mictúria, DB, repulsa

HA: Polihemico

Col: 1) TC de crânio, face, cervical, torax, abdome

2) RX da coxa direita e joelho direito AP/PP

3) SCL 1000uL ZV

4) Tctil Log MD ZV

5) Acheiro de Mendo

6) Análise de Bicomplexo

HU-UNIVASF
CONFERE C O ORIGINAL
15 01 2019

DEPARTAMENTO DE SINISTROS
DPVAT
CONTENIDO NÃO VERIFICADO
07 FEV 2019
Gente Seguradora S/A
Av. Rui Barbosa, 715 - 1305
Grupos - Recife/PE CEP: 52011-400

Carlos Sandro Eugenio
Assistente Administrativo
HU-UNIVASF-EBSERH
SIAPE: 2249676

#NCR# 11/11/18

Paciente com histórico de acidente motociclístico após ingestão alcoólica, Relato de perda da consciência.

ECG 12 (3+3+6), pupilas isocóricas, FR, mobilizáveis os 4 membros, LCC em região mentoniana, abertura de boca com dificuldade.

(Cd. 1) Quando TC de crânio face e coluna cervical.

Dra. Anajara Ferraz
Residência Neurocirurgia
CREMEPE: 23961

Ass. Paciente: _____

Saída: ____ / ____ / ____ Hora: ____ : ____

Data de Impressão: 11/11/2018

Hora: 23.26



NR-12/1117 - 7:50h
 Paciente agido em ECG 13 agitado,
 desorientado.
 Paciente não responde TC e voluntários
 Clíng. H. de am. p/mu. aliq. m.

Dra. Alina Oliveira
 CRM-PE 23.901

NR-12/1117
 Paciente agido em ECG 19, desorientado, e
 paroxismo MSE, e/ou into. inf. m.
 TC comio: LAD.
 frotura de f. m.

TC comio: no frotura f. m.

Clíng. p. m. m. m.
 1) Pulso BNF.
 2) Vigilância NR

HU - UNIVASF
 COPIA C 0 ORIGINAL
 15 01/2019

Carlos Sandro Eugenio
 Assistente Administrativo
 HU-UNIVASF-EBSERH
 SIAPE: 2249676

Dra. Alina Oliveira
 CRM-PE 23.901

NR-13/1118.
 Paciente intubado, ECG 14, desorientado, e/ou
 paroxismo MSE e/ou em agido e/ou intubado,
 e/ou into. inf. m. (frotura de mandíbula).
 Clíng. H. de am. p/mu. aliq. m. + ov. aliq. into. p. m.
 2) Ag. ov. aliq. BNF.
 3) Vigilância NR

Dra. Alina Oliveira
 CRM-PE 23.901



Descrição Cirúrgica		
folha 1/2	Unidade: CENTRO CIRURGICO	Data cirurgia: 14/11/2018
1. IDENTIFICAÇÃO		
Nome: UELSON ROBERTO GONCALVES BARROS	Sexo: Masculino	Prontuário: 5135232/6
Idade: 30 anos 0 mês		Leito: 213D
Convênio: SUS		
2. EQUIPE		
Equipe: PEDRO HENRIQUE DE SOUZA LOPES	CRO: 2519	CIRURGIA E
Cirurgião: OZAWA BRASIL JUNIOR	CRO: 4492	TRAUMATOLOGIA BUCO
PEDRO HENRIQUE DE SOUZA LOPES	CRO: 2519	MAXILO FACIAIS
3. DIAGNÓSTICO		
ASA: I		
Pré-Operatório S02.6 FRATURA DE MANDÍBULA PARASSINFISE 'D'		
Pós-Operatório S02.6 FRATURA DE MANDÍBULA		
4. AVALIAÇÃO PRÉ-SEDAÇÃO		
Via aérea:		
Avaliação clínica:		
Co-morbidades:		
Exame físico:		
Executor da sedação:		
5. CIRURGIAS REALIZADAS		
Início: 14/11/2018 08:45 Fim: 14/11/2018 10:18		
Procedimentos - Potencial de contaminação		
REDUÇÃO CIRURGICA DE FRATURA DE MANDIBULA		
Técnica Anestésica/Sedação: GERAL		
Observação:		
6. ACHADOS OPERATÓRIOS		
Não houve perda sanguínea intra-operatória significativa.		
Não houve intercorrências durante o procedimento cirúrgico.		
7. DESCRIÇÃO		
PACIENTE EM DDH SOB AG + TNT		
ASSEPSIA + APOSIÇÃO DE CAMPOS		
COLOCAÇÃO DO TAMPÃO OROFARÍNGEO		
INFILTRAÇÃO COM BUPIVACAÍNA 0,5% + EPI 1:200.000		
ACESSO INTRAORAL + DISSECÇÃO POR PLANOS		
REDUÇÃO DA FRATURA		
BLOQUEIO MAXILOMANDIBULAR		
FIXAÇÃO INTERNA ESTÁVEL		
REVISÃO HEMOSTÁTICA		
IRRIGAÇÃO COPIOSA COM SF0,9%		
HEMOSTASIA		
SUTURA POR PLANOS		
CURATIVO.		
MATERIAIS ESPECIAIS:		
FIR: 03 MINIPLACAS EM TITANIO 2.0 + PARAFUSOS		

HU-UNIVASF
CONFERE O ORIGINAL
15 01 2019

Carlos Sandro Eugênio
Assistente Administrativo
HU-UNIVASF-EBSERH
SIAPE: 2249376

DEPARTAMENTO DE SINISTROS
DEVAT
CONTÉUDO NÃO VERIFICADO
07 FEV 2019
Gente Seguradora S/A
Av. Rui Barbosa, 715 Loja 5
Bicas - Recife/PE CEP: 52011-040

PEDRO HENRIQUE LOPES
Cir. Bucodentofacial
Implantes Dentários
CRO-PE 9351 CRO-PJ 2519

14/11/2018 10:52

null PEDRO HENRIQUE DE SOUZA LOPES CRO 2519

HUUNIVASF
EBSERH
Descrição Cirúrgica

Identificação
UELSON ROBERTO GONCALVES BARROS

Leito: 213D

5135232/6

MBCR_DESCR_CIRURGICA 14/11/2018 10 52 47 176020

Scanned by CamScanner

FICHA DE ANESTESIA - HU - UNIVASF				PRONTUÁRIO	DATA
NOME: <u>Vilson Roberto Gonçalves Barros</u>				Sexo: <u>M</u>	Idade: <u>32</u> ASA: <u>I</u>
CIRURGIÃO: <u>Dr. Osvaldo + Dr. Pedro</u>				Urgência: <u>SIM</u> ☐ NÃO ☒	
PROCEDIMENTO: <u>Tratamento cirúrgico de fratura de mandíbula</u>				ANESTESIOLOGISTA: <u>Dr.ª Alessandra</u>	
Anamnese:				INÍCIO: <u>09:00</u>	TÉRMINO: <u>11:50</u>
Alergia: ☒ Não ☐ Sim Jejum: ☒ >8h ☐ <8h Patologias: ☒ Não ☐ Sim				CONDIÇÕES DE ENTRADA	
Exames:				PA: _____	
				FC: _____	
				SAT: _____	
				OUTROS: _____	
HORÁRIO: <u>09:00</u> a <u>11:50</u>					
O2: <u>2L</u> N2O: <u>AR</u> T: <u>36.5</u> ECG: <u>RS</u> ETCO2: <u>36</u> DIURESE: <u>PL</u> LÍQUIDOS: <u>PL</u>				MEDICAÇÃO 1. <u>Epitanyl 350 ug</u> 2. <u>Propofol 250 mg</u> 3. <u>Succinil 90 mg</u> 4. <u>Atracurium 30 mg</u> 5. <u>Mixedra 8 mg</u> 6. <u>Propofol 40 mg</u> 7. <u>Dexametasona 10 mg</u> 8. <u>Diluvina 2 mg</u> 9. <u>Clonitina 1 mg</u> 10. <u>Neostigmina 1 mg</u>	
Símbolos: <u>240</u> PAMI: <u>180</u> Início/Fim Anestesia: <u>X</u> Início/Fim Cirurgia: <u>X</u> Posição: <u>0</u>				11. _____ 12. _____ 13. _____ 14. _____ 15. _____ 16. _____ 17. _____ 18. _____ 19. _____ 20. _____	
Hemocomponentes: ☐ Não ☐ Sim				MONITORIZAÇÃO ☒ OXIMETRIA ☒ ANALISADOR GÁS ☒ CARDIOSCOPIA ☐ PAI ☒ PNI ☐ OUTROS ☒ CAPNOGRAFIA ☐ ☐ SVD ☐	
Antibiótico: ☒ Profilático ☐ Terapêutico 1. <u>Cefazolina</u> Dose: <u>1g</u> Hora: <u>9h</u> 2. <u>Cefazolina</u> Dose: <u>1g</u> Hora: <u>9h</u>				TÉCNICA ANESTÉSICA ☐ ACOMPANHAMENTO ☐ RAQUIANESTESIA ☐ G. VENOSA ☒ G. BALANCEADA ☐ PERIDURAL ☐ G. INALATÓRIA ☐ PERI CONT. ☐ B. PLEDO ☐	
Descrição: <u>- Montagem</u> <u>- Pré-oxigenação</u> <u>- Indução Vênosa CI + I + 3</u> <u>- Laringoscopia</u> <u>- INT CI TOT. arameado n.º 7.0 C/CPPE</u> <u>- Manutenção CI Sevoflurano + N2O + O2</u> <u>- Proteção ocular.</u>					

Scanned by CamScanner

ANOTAÇÕES

INTERCORRÊNCIAS
 Paciente intubado em sala de cirurgia, após a administração de drogas em grande quantidade em via aérea; estabilizado com hiperóxia, sedo a náusea de refluxo com via aérea. Desfibrilação cardíaca. Ventilação pulmonar com 100% O2 e pressão positiva contínua de via aérea (CPAP) 10 cm H2O.

FINAL DO PROCEDIMENTO CPAP. Desmamado p/ sala

Fluidos Totais
 CRISTALÓIDE: _____
 SORO GLUCOSADO: _____
 SANGUE: _____
 PLASMA: _____
 PLAQUETAS: _____
 DIURESE: _____

CONDIÇÕES FINAIS
 Encaminhado: ☒ RPA ☐ UTI ☐ Enfermaria ☐ _____
 PA: 150x75
 FC: 119
 SAT: 99
☐ EXTUBADO
☒ INTUBADO

Assinatura: Dra. Alessandra A. dos Santos
Profissão: Anestesiologista
CRM-BA: 21477 / **CRM-PE:** 23109
ANESTESIOLOGISTA - CRM

RECUPERAÇÃO PÓS-ANESTÉSICA

CONDIÇÕES DE ENTRADA
☐ ACORDADO ☐ TORPOROSO ☒ INCONSCIENTE
☐ EUPNEICO ☐ DISPNEICO ☒ INTUBADO
☒ ESTÁVEL ☐ INSTÁVEL

PA: 156x75 FC: 117 SAT: 99

Paciente em sala de recuperação, com Fontanel e monitorização em B. Exa. FOT e VMC a 100%.

SINAIS VITAIS				
HORÁRIO	PA	FC	SAT	ANOTAÇÕES

HU - UNIVASF
 CONFERE O ORIGINAL
 15-05-2019

Carlos Sandro Fagundes
 Assistente Administrativo
 HU-UNIVASF-EBSERH
 SIAPE: 2249878

CONDIÇÕES DE ALTA

☒ ACORDADO ☐ TORPOROSO ☐ INCONSCIENTE
☒ EUPNEICO ☐ DISPNEIA ☐ INTUBADO
☒ ESTÁVEL ☐ INSTÁVEL
☒ NVPO ☒ NÃO ☐ SIM

DOR

BROMAGE 00 01 02 03

ALDRETE E KROULIK

PA: 110 x 70 FC: _____ SAT: _____

HORA: 9:00

DESTINO: ☒ Enfermaria ☐ UTI ☐ _____

Assinatura: _____
 ANESTESIOLOGISTA - CRM

Paciente acordado, sedação 50mg de Al. 10 a 15 a. paciente em vent. controlada, acamado e desintubado a 100% O2. Após a administração de drogas, vol. paciente intubado e monitorizado. Depto. de anest. em sala de cirurgia. Paciente consciente, despido em ambiente. Estável sem intercorrências. ps. Alter. da SRA.

Estudo da Condução Nervosa Motora

Sítio	Lat.	Dur.	Amp.	Área	Segmento	Distância	Intervalo	VCN	VCC	D.N.	Temp.
Ulnar Left											
Punho	2.4ms	4.9ms	4.6mV	12.1mVms	*Punho		2.4ms				
Ab. cotovelo	7.1ms	5.4ms	4.1mV	11.7mVms	Punho-Ab. cotovelo	300mm	4.7ms	63.3m/s			
					Ab. cotovelo-Ac. cot						
					Ac. cotovelo-Braço						
					Braço-Erb						
Axilar Left											
Erb					*Erb						
Músculocutân Left											
Erb					*Erb						
Supraescapul Left											
Erb	1.0ms	0.5ms	20.0uV	0.0mVms	*Erb		1.0ms				
	13.6ms	6.4ms	0.0uV	0.8mVms							
Mediano Left											
Punho	3.4ms	5.6ms	6.0mV	19.5mVms	*Punho		3.4ms				
Cotovelo	7.9ms	6.0ms	6.3mV	22.1mVms	Punho-Cotovelo		4.5ms				
					Cotovelo-Erb						

Relatório de Achados da EMG

Músculo	Lado	Ins. Act.	Fibs.	Pos. Wave	Fasc.	MYO. Disch.	Normal MUP	Poly	Low Amp.	High Amp.	Dur.	Recruit	Int. Patt.
Abduc.Pol.Brevis	L	Normal										Reduce	
Biceps Brachii	L	Decr.										No Act.	
adm	L	Incr.											
supra espinhoso	L												

23/10/2019 16:54:16

Uelson Roberto Gonçalves Barros

2

Scanned by CamScanner



EMG2

Abduc.Pol.Brevis

Left



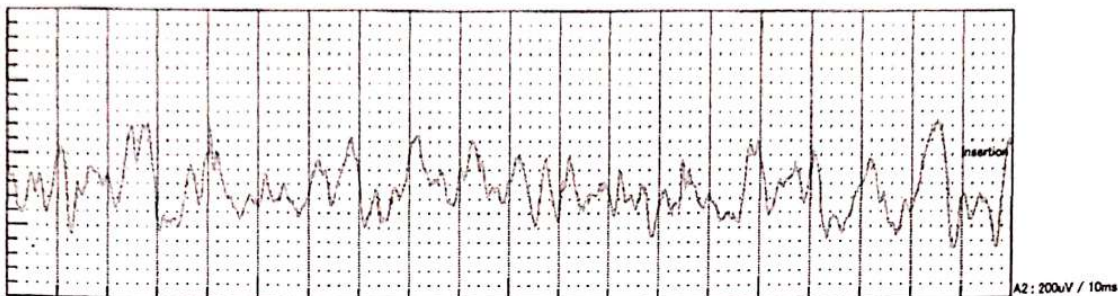

Biceps Brachii

Left



adm

Left



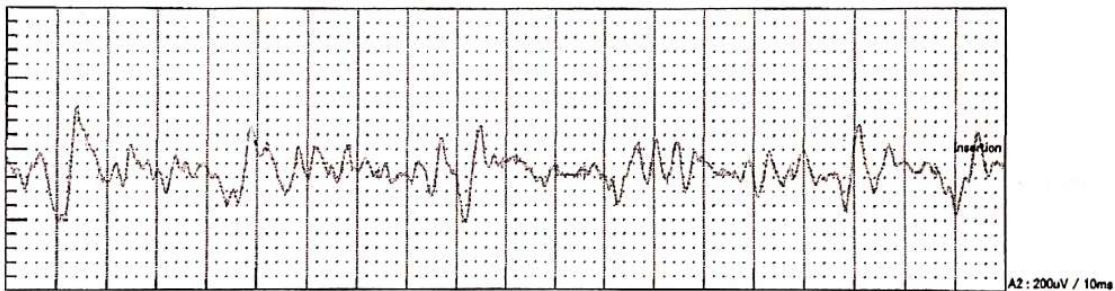

supra espinhoso

Left



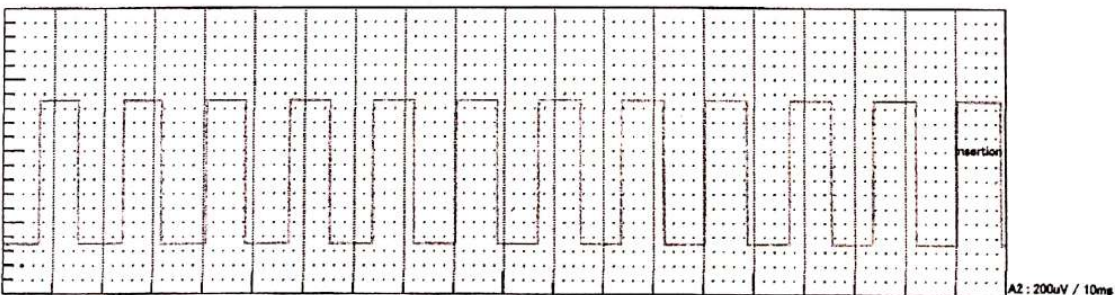

23/10/2019 16:54:16

Uelson Roberto Gonçalves Barros

3

Scanned by CamScanner



Estudo de Condução Nervosa Motora



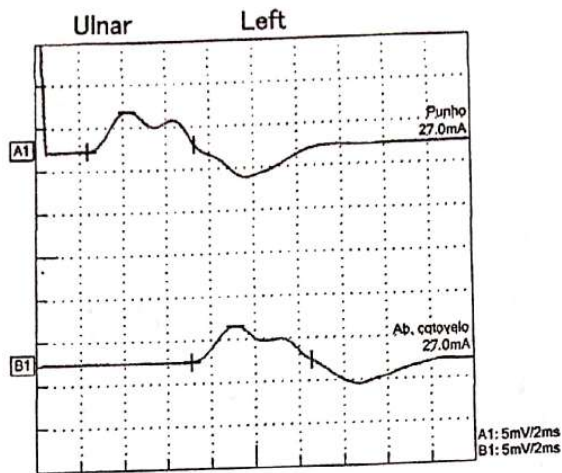

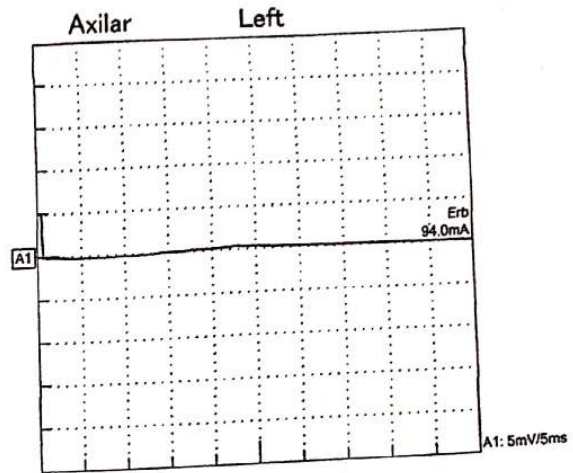

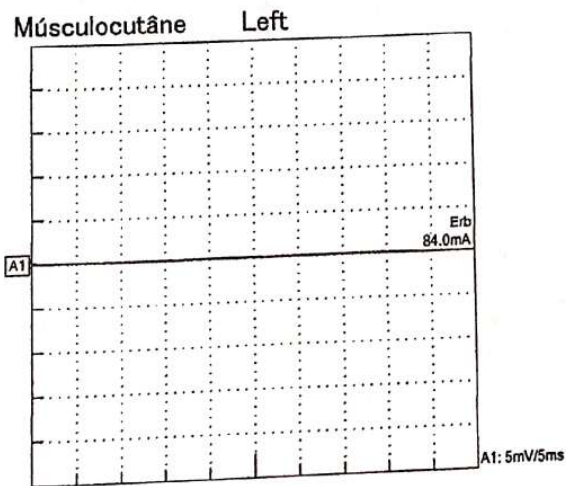

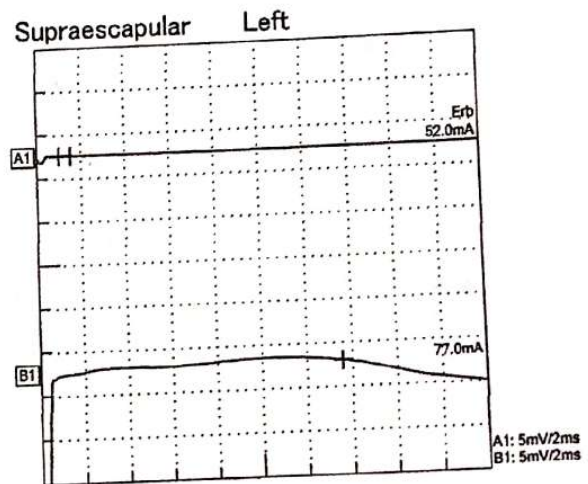

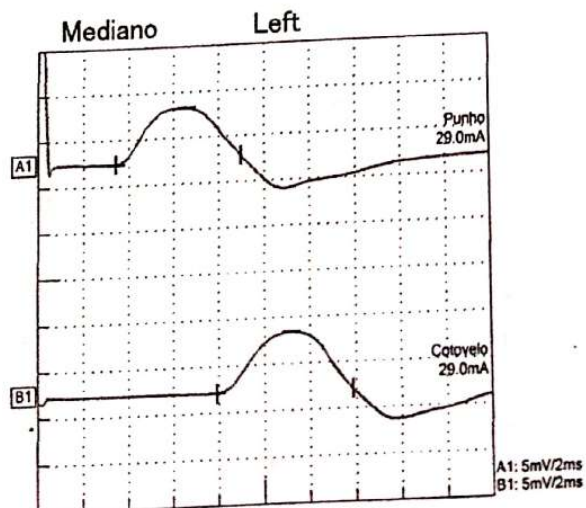

12/12/2019 18:54:16

Uelson Roberto Gonçalves Barros

Scanned by CamScanner



23/10/2019 16:46:14

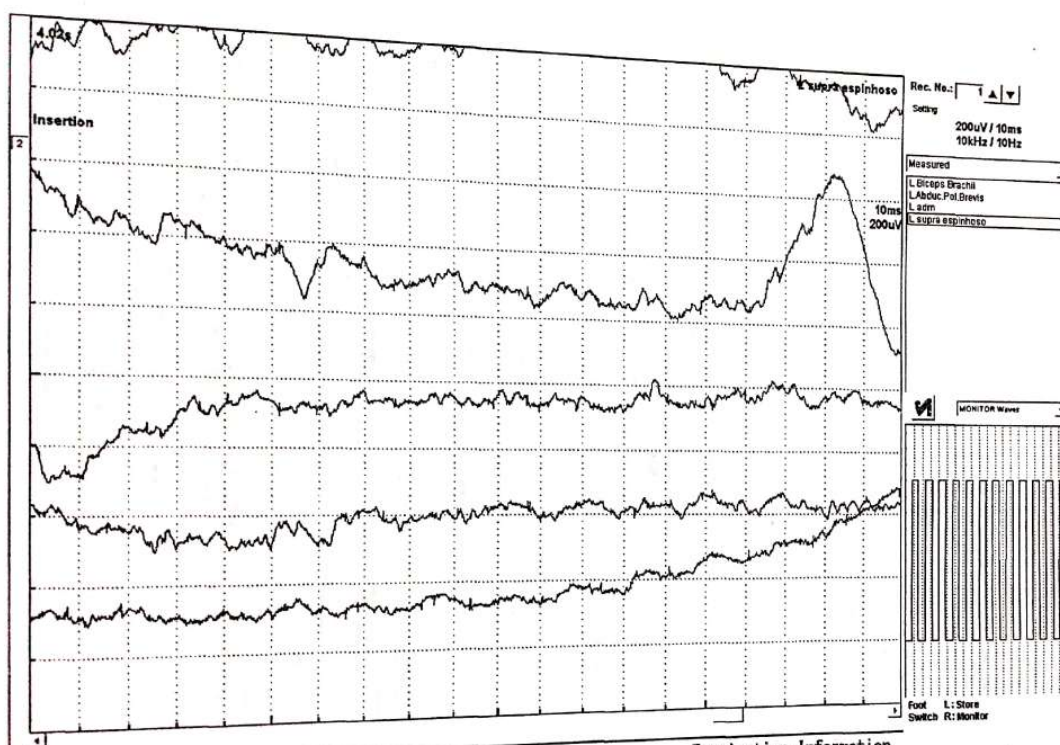

Patient Information
ID No.: urgb231019
Sex: Male Age: 30y11m Height: Name: Uelson Roberto Gonçalves Barro
Refer Dept.: Internal Physician: Dra. Alyne
History: queda de moto ha mais ou menos 1 ano

Examination Information
Side: Left Muscle: supra espinhoso
Date: 23/10/2019 No.
Examined by:
Comment:



23/10/2019 16:46:07



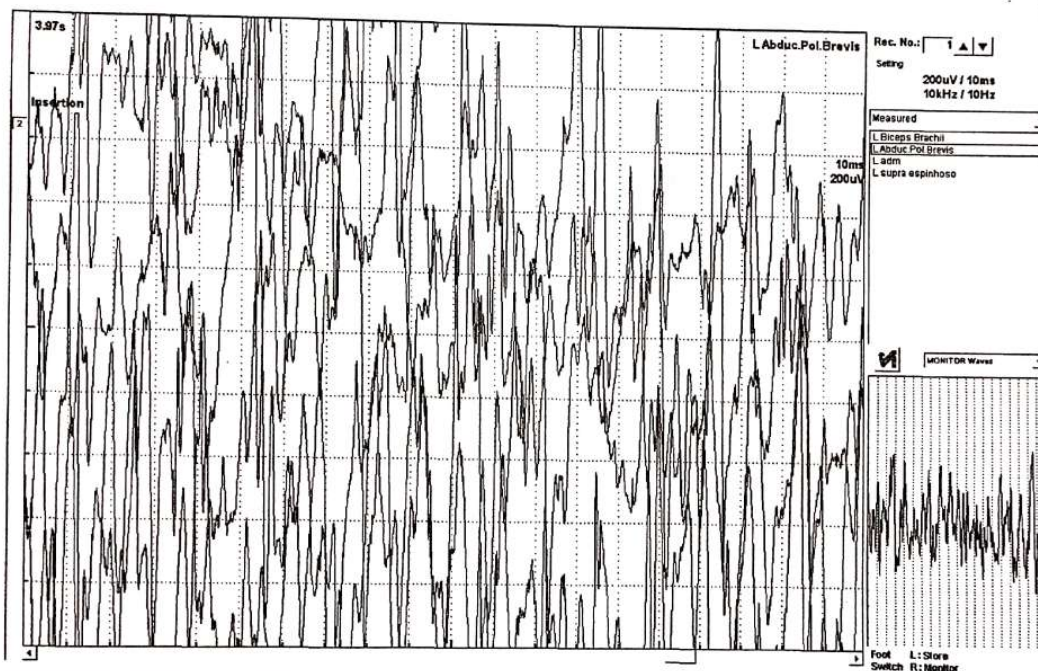

Patient Information
ID No.: urgb231019 Name: Uelson Roberto Gonçalves Barro
Sex: Male Age: 30y11m Height: Weight:
Refer Dept.: Internal Physician: Dra. Alyne
History: queda de moto ha mais ou menos 1 ano

Examination Information
Side: Left Muscle: Abduc. Pol. Brevis
Date: 23/10/2019 No.
Examined by:
Comment:

Scanned by CamScanner



23/10/2019 16:46:10



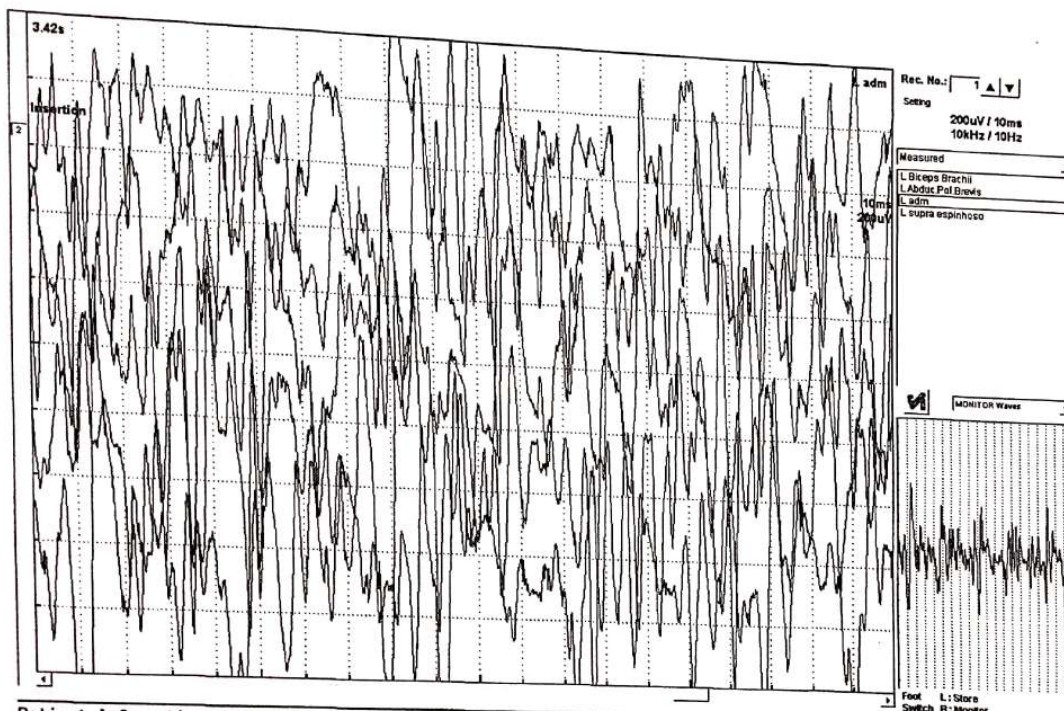

Patient Information

ID No. : urgb231019 Name: Uelson Roberto Gonçalves Barro
Sex: Male Age: 30y11m Height: Weight:
Refer Dept. : Internal Physician: Dra. Alyne
History: queda de moto ha mais ou menos 1 ano

Examination Information

Side: Left Muscle: adm
Date: 23/10/2019 No.
Examined by:
Comment:



23/10/2019 16:46:04



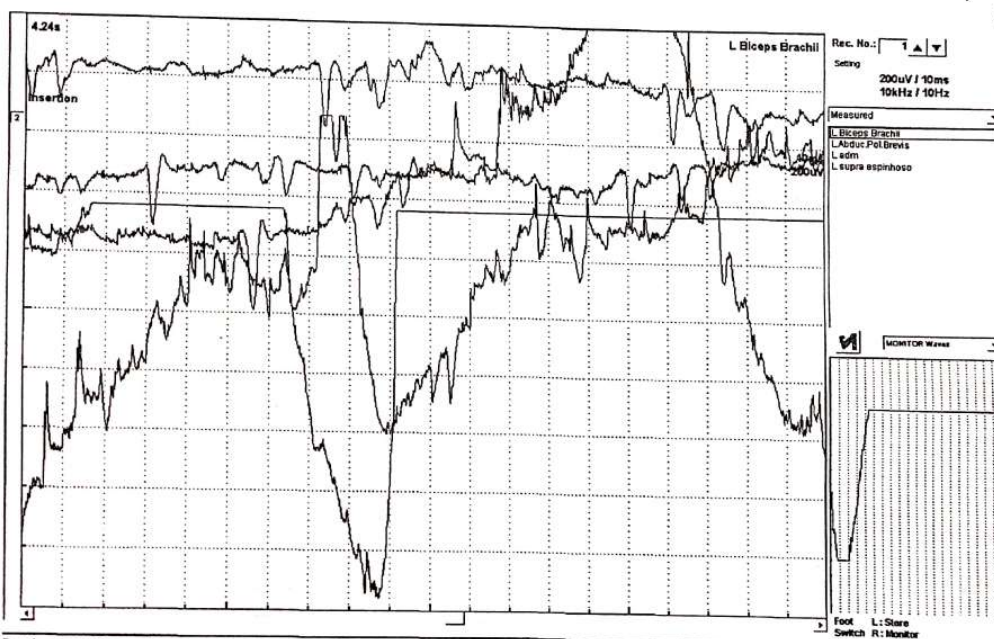

Patient Information
ID No.: urgb231019 Name: Uelson Roberto Gonçalves Barro
Sex: Male Age: 30y11m Height: Weight:
Refer Dept.: Internal Physician: Dra. Alyne
History: queda de moto ha mais ou menos 1 ano

Examination Information
Side: Left Muscle: Biceps Brachii
Date: 23/10/2019 No.
Examined by:
Comment:

Scanned by CamScanner



23/10/2019 17:13:29



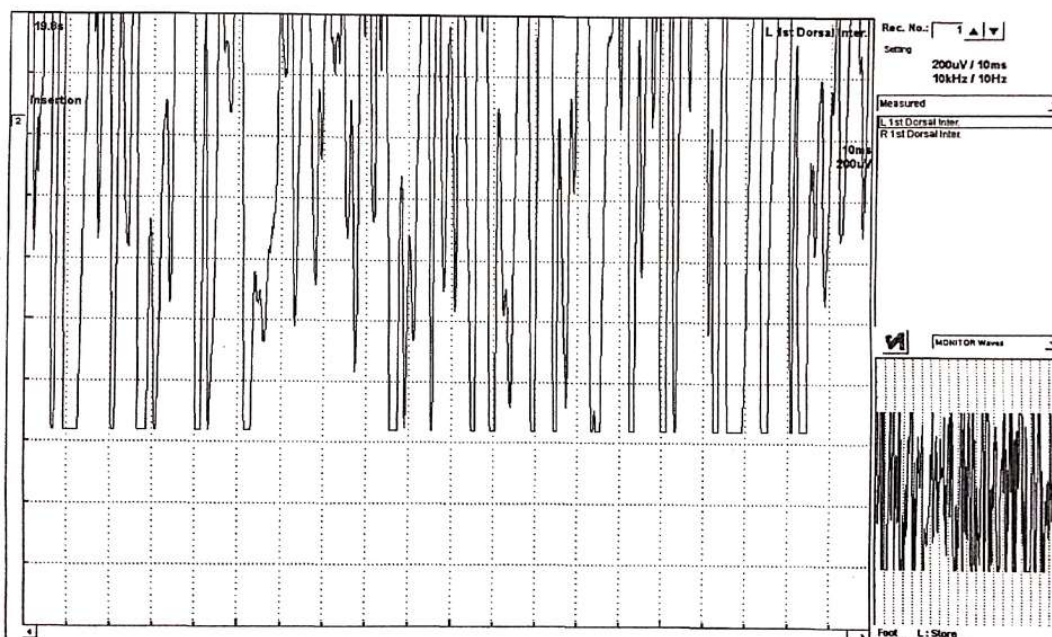

Patient Information
ID No.: urgb231019 Name: Uelson Roberto Gonçalves Barro
Sex: Male Age: 30y11m Height: Weight:
Refer Dept.: Internal Physician: Dra. Alyne
History: queda de moto ha mais ou menos 1 ano

Examination Information
Side: Left Muscle: 1st Dorsal Inter.
Date: 23/10/2019 No.
Examined by:
Comment:

Scanned by CamScanner



23/10/2019 17:13:32



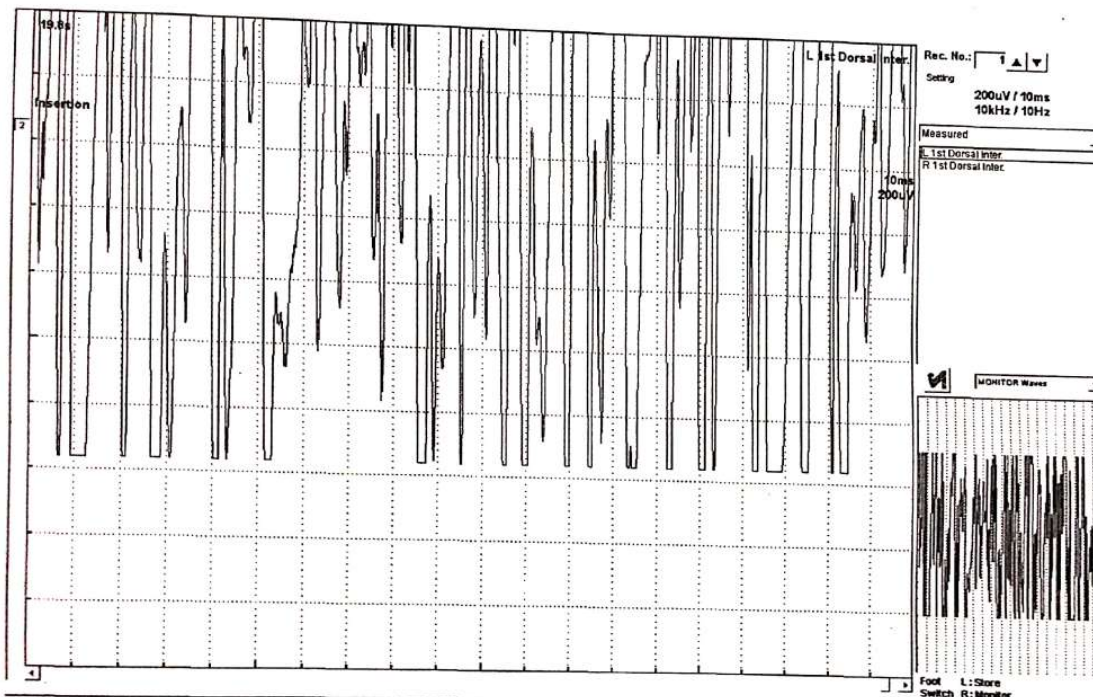

Patient Information
ID No.: urgb231019 Name: Uelson Roberto Gonçalves Barro
Sex: Male Age: 30y11m Height: Weight:
Refer Dept.: Internal Physician: Dra. Alyne
History: queda de moto ha mais ou menos 1 ano

Examination Information
Side: Left Muscle: 1st Dorsal Inter.
Date: 23/10/2019 No.
Examined by:
Comment:

Scanned by CamScanner



23/10/2019 17:13:32



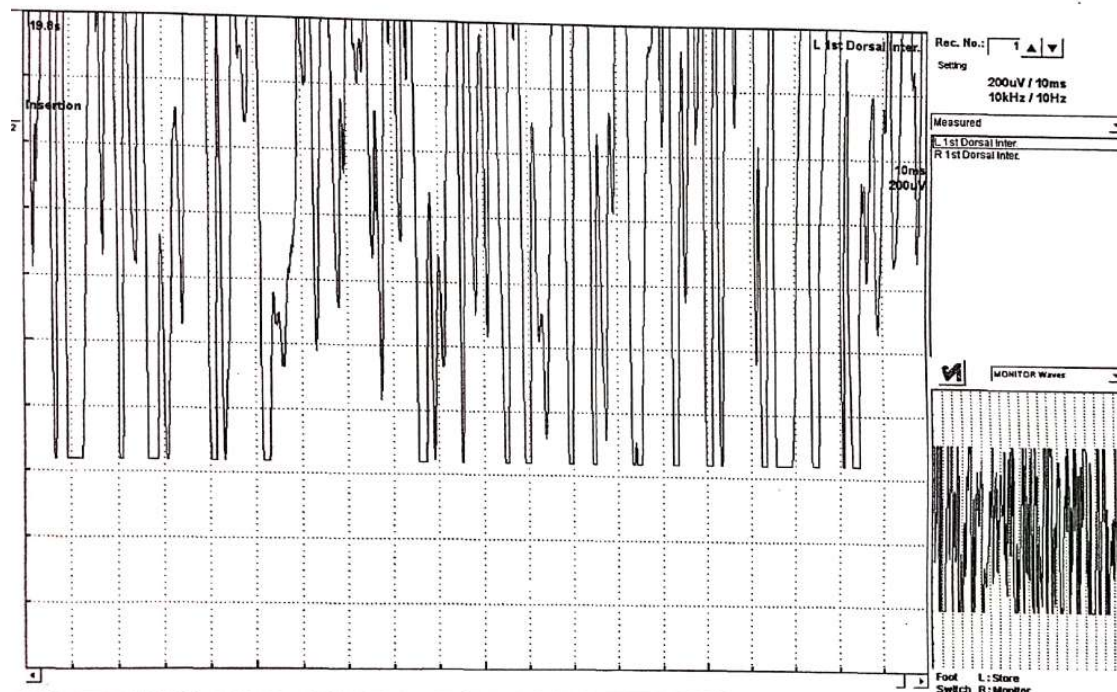

Patient Information
ID No.: urgb231019 Name: Uelson Roberto Gonçalves Barro
Sex: Male Age: 30y11m Height: Weight:
Refer Dept.: Internal Physician: Dra. Aylene
History: queda de moto ha mais ou menos 1 ano

Examination Information
Side: Left Muscle: 1st Dorsal Inter.
Date: 23/10/2019 No.
Examined by:
Comment:

Scanned by CamScanner

