

BANCO DO BRASIL

COMPROVANTE DE TRANSFERENCIA

FORMA DE PAGAMENTO: CREDITO CONTA CORRENTE

CLIENTE: SEGURADORA LIDER DOS CONSORCIOS DO SEGURO DPVAT S/A

BANCO: 001 AGÊNCIA: 1769-8 CONTA: 000000611000-2

DATA DA TRANSFERENCIA: 26/11/2018

NUMERO DO DOCUMENTO:

VALOR TOTAL: 6.750,00

*****TRANSFERIDO PARA:

CLIENTE: MIGUEL DANTAS PEREIRA

BANCO: 104

AGÊNCIA: 04806

CONTA: 000000016573-0

Nr. da Autenticação 17ABA83838DC80E1

PARECER DE ANÁLISE MÉDICA



DADOS DO SINISTRO

Número: 3180458958 **Cidade:** Arapiraca **Natureza:** Invalidez Permanente
Vítima: MIGUEL DANTAS PEREIRA **Data do acidente:** 08/01/2018 **Seguradora:** SUHAI SEGURADORA S.A.

PARECER REALIZADO COM BASE NA DOCUMENTAÇÃO MÉDICA APRESENTADA PELA VÍTIMA

Data da análise: 22/11/2018

Valoração do IML: 0

Perícia médica: Não

Diagnóstico: TRAUMATISMO CRANIANO.

Resultados terapêuticos: TRATAMENTO CONSERVADOR E ALTA MÉDICA.

Sequelas permanentes: PERDA AUDITIVA DO OUVIDO DIREITO.

Sequelas: Com sequela

Conduta mantida:

Quantificação das sequelas: APRESENTA APÓS ANÁLISE MÉDICO DOCUMENTAL DEBILIDADE FUNCIONAL TOTAL DO OUVIDO DIREITO.

Documentos complementares:

Observações: AUDIOMETRIA (PAG 3). DE ACORDO COM LAUDO DO IML 2440/18 E QUESITO. 4 SIM, DEBILIDADE PERMANENTE DO SENTIDO (AUDIÇÃO).

DANOS

DANOS CORPORAIS COMPROVADOS	Percentual da Perda (Tabela da Lei 6.194/74)	Enquadramento da Perda (art 3º § 1º da Lei 6.194/74)	% Apurado	Indenização pelo dano
Perda auditiva total bilateral (surdez completa)	50 %	Em grau completo - 100 %	50%	R\$ 6.750,00
Total			50 %	R\$ 6.750,00

ESPECIALISTA

Empresa: Líder- Serviços AMD

Grupo: EQ1

Nome: GUSTAVO CARLOS CALCENA AGUERO

CRM: 5235988-0

UF do CRM: RJ

Assinatura:



ESTADO DE ALAGOAS
SECRETARIA DE ESTADO DA SAÚDE – SESAU
HOSPITAL DE EMERGÊNCIA DR. DANIEL HOULY
Rodovia AL 220 km 05 S/N, Senador Amon de Melo,
CEP: 57.315-745, Tel. (82) 3539-8634
Arapiraca-AL



Documentação médica – hospital



RELATÓRIO MÉDICO

NOME PACIENTE; MIGUEL DANTAS PEREIRA

ENDEREÇO: ARAPIRACA

NÚMERO DO PRONTUÁRIO OU BOLETIM DE EMERGÊNCIA; 33198

DATA DE ENTRADA: 08/01/18

DATA DE SAÍDA: 06/02/18

Paciente admitido nesta unidade hospitalar de trauma, com história de acidente motociclistico (colisão moto/animal).

Após realização de exames, TC de crânio, evidenciou HSAT, sendo avaliado pelo neurocirurgião que *diagnosticou, TCE grave, iniciando tratamento conservador, onde o mesmo permaneceu sob cuidados intensivos, em ventilação mecânica e sedação contínua.*

Após o tratamento, recebeu alta com solicitação para acompanhamento ambulatorial de neurologia.


Cristiano Marinho Vital

MÉDICO RELATORISTA SAME/HE

CRM; 4389/AL

18/07/18



LARANJA 04

MS/DATASUS

UNIDADE DE EMERGENCIA DO AGRESTE

No. DO BE: 582825

DATA: 08/01/2018

HORA: 20:17

SETOR: 11 - SALA CURATIVOS E SUTURAS

IDENTIFICACAO DO PACIENTE

NOME: MIGUEL DANTAS PEREIRA

DOC: GERSON

IDADE: 29 ANOS NASC: 03/01/1989

SEXO: MASCULINO

ENDEREÇO: RESS VALE DA PERUCABA

NUMERO:

COMPLEMENTO:

BAIRRO:

MUNICIPIO: ARAPIRACA

UF: AL

CEP:

NOME DA MAE: NINA ROSA DANTAS PEREIRA

TEL:

RESPONSÁVEL: SAMU

LOCAL DE PROCEDENCIA: ARAPIRACA

MOTIVO DO ATENDIMENTO: COLISAO - MOTO COM ANIMAL

CASO POLICIAL: NAO

PLANO DE SAUDE: NAO

TRAUMA: SIM

ACID. TRABALHO: NAO

VEIO DE AMBULANCIA: SIM

PA: [] X [] mmHg []

PULSO: [] []

TEMP.: [] []

EXAMES COMPLEMENTARES:

[] RAO X

[] SANGUE

[] URINA

[] TC

[] LIQUOR

[] ECG

[] ULTRASSONOGRAFIA

DADOS CLINICOS:

*Acidente de trânsito. Sacos de
pelo STRV, encalhados incoerente. No
encalhado lateral = 05. Danos de fratura
Requiere sonda fino fotoreagente.
Requiere prescrição de fratura - fratura de Abdon
abdominal.*

DIAGNOSTICO:

PRESCRIÇÃO

SECRETARIA DE ESTADO DA SAÚDE
UNIDADE DE EMERG DR DANIEL MOUTA

Arquivo do original apresentação

AUTENTICO a presente cópia

Forma de Art. 5ºS único do Decreto

Nº 83936/79

Arapiraca/AL 18/06/2018

HORARIO DA MEDICACAO

Sedação + CT.

Serviço de Arquivo Médico e Estatística

1- SFAST - (avaliar - CT)

2- SFAST - (avaliar - CT)

Drenagem de 50ml de F.T.

Fenilbutil - 50ml

DATA DA SAIDA:

HORA DA SAIDA:

ALTA: [] DECISAO MEDICA [] A PEDIDO

[] A REVELIA [] DESISTENCIA

[] ENCAMINHADO AO AMBULATORIO

INTERNACAO NO PROPRIO HOSPITAL (SETOR):

TRANSFERENCIA (UNIDADE DE SAUDE):

OBITO: [] ATE 48HS [] APOS 48HS

[] FAMILIA

[] IML

[] ANAT. PATOL.

MS/DATASUS

UNIDADE DE EMERGENCIA DO AGRESTE

Nº. DO BE: 562825

DATA: 08/01/2018

HORA: 20:17

SETOR: 11 - SALA CURATIVOS E SUTURAS

IDENTIFICACAO DO PACIENTE

NOME: MIGUEL DANTAS PEREIRA

IDADE: 29 ANOS

SEXO: MASCULINO

PROCEDIMENTOS REALIZADOS

Codigo

Descricao

Profissional

Cirurgia Plástica

Paciente atendido do ponto de vista hemodinâmico e respiratório

Em tot + ventilação mecânica e sedação

TC torax sem evidência de lesão com punção

TC Abdom, laquear subcostal. em laço

Dr. AUSILACIO Siqueira

Hb/Ht 06/06 pontos. 09

- Diagn. sangr (Cv 22/22 pontos 500 - 500)

Planl. O. am (Cv 8/8 pontos 500)

SECRETARIA DE ESTADO DA SAÚDE
UNIDADE DE EMERG. DR. DANIEL H. SIQUEIRAA vista do original apresentado
AUTENTICO a presente cópia n.
forma do Art. 5º único do Decreto
Nº 83935/79
Arapiraca/AL 18/06/2018

Serviço de Arquivo Médico e Estatístico



ASSINATURA E CARIMBO DO MÉDICO



HOSPITAL AFRA BARBOSA

Clínica Médica - Cirurgia Geral - Ginecologia e Obstetrícia - Cardiologia - Neurologia
Cirurgia Vascular - Nefrologia - Hemodiálise - Gastroenterologia - Urologia - Pediatria

SERVIÇO DE PRONTO ATENDIMENTO - 24 horas

SERVIÇO DE IMAGENS

Tomografia Computadorizada;
Ultrassonografia Geral;
Transretal, Endorectal e Doppler;
Mamografia e Raios X.

SERVIÇO DE CARDIOLOGIA

Endoscopia com Doppler

SERVIÇO DE CIRURGIA

Digestiva, Laparoscópica,
Diagnóstica e Cirurgia

SERVIÇO DE ENDOSCOPIA

Colonoscopia e Retrosigmoidoscopia

SERVIÇO DE ONCOLOGIA

Clínica, Quimioterapia, Cirurgia
e Terapia de Dor

UNIDADE DE TERAPIA INTENSIVA (U.T.I.)

SERVIÇO DE NEFROLOGIA

(INSTITUTO RIMA) - Hemodiálise

SERVIÇO DE UROLOGIA

(UROCENTER) - Uroscopia, RPU e Urologia

Miguel D. da Rosa

*Muito prazer e obrigado por
que permito D. da Rosa
a família grande de poder
ter os melhores profissionais
na saúde com o melhor preço
muito obrigado (R.R.)*

06.08.19

06.08.19

Dr. Arthur Jorge P. Brito
CRM de Medicina 5197
CRM de Cirurgia 5197
CRM de Radiologia 5197

Rua Espíndio Rodrigues, 112 - Centro
Fone: (82) 3521-9800 - Arapiraca - AL



**-CLÍNICA JOÃO RAMALHO -
AUDIOLOGIA E FISIOTERAPIA**
MAIARA CRISTINE OLIVEIRA DE ALMEIDA - FONOAUDIOLOGA
Avaliação Audiológica

WinAudio (#WAUD1218196)

Emissão: 03/08/2018

Funcionário/Paciente: MIGUEL DANTAS PEREIRA

Data do Exame: 03/08/2018

Idade: 29 anos e 7 mes(es)

Sexo: Masculino

Tipo Consulta: Particular

Audiômetro: AD229B (Última Aferição: 22/03/2018)

Documento: _____

AUDIOMETRIA TONAL

ORELHA DIREITA



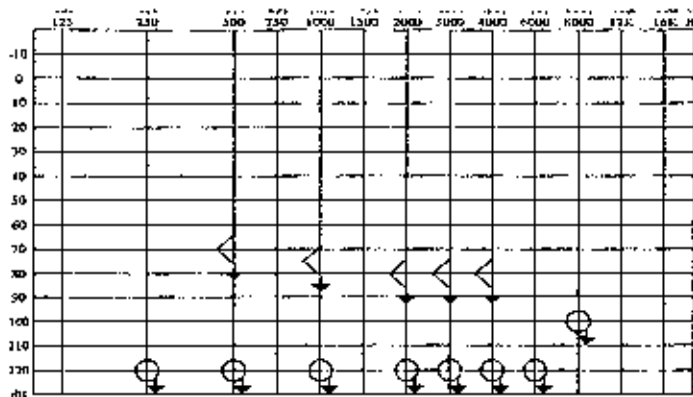

IRF:

LAF:

ORELHA ESQUERDA



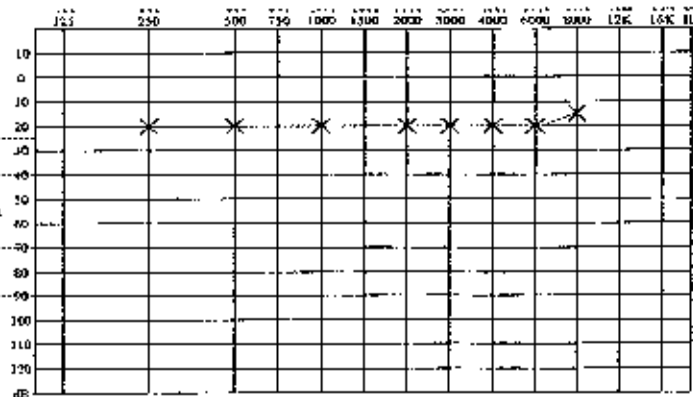

IRF: 20

LAF:

IMPEDÂNCIA ACÚSTICA



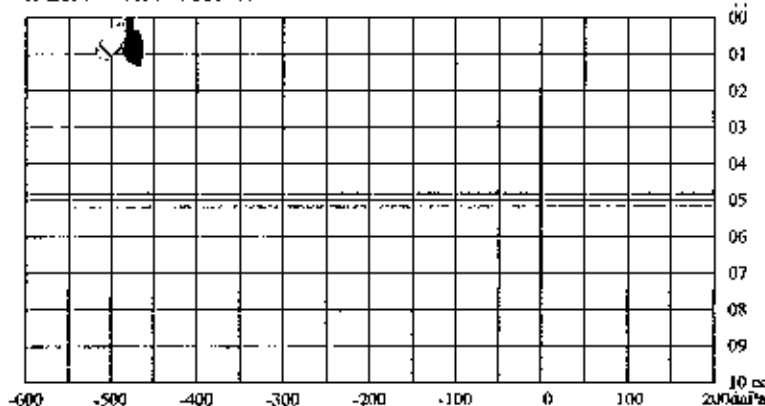

Complância

	OD	OE
Pressão Ouvido Médio (daPa)		
Máximo Relaxamento (cc)		
Complância +200 daPa (cc)		
Complância Estática (cc)		

Método de Avaliação - Clínico

Classificação OD:

Perda Auditiva Neurossensorial

Classificação OE:

Limiares Auditivos dentro dos Padrões de Normalidade

PARÊCER AUDIOLÓGICO

LIMIARES AUDITIVOS TONAIIS DENTRO DOS PADRÕES DE NORMALIDADE NA ORELHA ESQUERDA. E AUSÊNCIA DE RESPOSTA NA ORELHA DIREITA COMPATIVEL COM PERDA AUDITIVA PROFUNDA.

Dr. Kelvânio Vitorio de Farias
Fonoaudiólogo
Especialista em Audiologia
CRP 4-10520

CRPa: 4-10520 KELVÂNIO VITÓRIO DE FARIAS



www.cmiarapiraca.com.br

 Rua Fernandes Lima, 345
 Centro - Arapiraca - Alagoas
 Tel: 3522-3388
Nome do Paciente: Miguel Roberto Leal

Endereço: _____

Para o exame de Tm
 Drenagem Cerebral, CT de
 crânio com base forad.
 De acordo com o exame
 não apresenta lesão
 de o.p.d. que interfere

29/11/19

 Ricardo B. Tenório
 CRM 2.580
 Neurologista
 Rua Pedro Manoel, 457

 Ricardo B. Tenório
 CRM 2.580
 Neurologista
 Rua Pedro Manoel, 457



HOSPITAL AFRA BARBOSA

Clinica Médica - Cirurgia Geral - Ginecologia e Obstetrícia - Cardiologia - Neurologia
Cirurgia Vascular - Nefrologia - Hemodiálise - Gastroenterologia - Urologia - Pediatria

SERVICO DE PRONTO ATENDIMENTO - 24 horas

Miguel Doutor Pereira

*Muito prazer o dia de hoje
que Miguel Doutor Pereira
o presente presente de hoje
por ter disponibilizado preferencial
na outra unidade pois não
podia mais ter (KE).*

06/08/19

06/08/19

DR. ALEXANDRE TORRES P. BRITO
Cirurgião de Cabeça e Pescoço
CRM: 11.5187
RUA ESPERIDÃO RODRIGUES, 112 - CENTRO
ARAPIRACA - AL

SERVICO DE IMAGENS

Tomografia Computadorizada
Ultrassonografia Geral
Teleröntgen, Endoscopia e Doppler
Mamografia e Papanikolaou

SERVICO DE CARDIOLOGIA

Endoscopia diagnóstica com Doppler

SERVICO DE CIRURGIA

Digestiva, Laparoscópica,
Diagnóstica e Cirurgia

SERVICO DE ENDOSCOPIA

Colonoscopia e Retossigmoidoscopia

SERVICO DE ONCOLOGIA

Clinica, Quimioterapia, Cirurgia
e Terapia de Dor

UNIDADE DE TERAPIA INTENSIVA (U.T.I.)

SERVICO DE NEFROLOGIA

(INSTITUTO DO RIM)
Hemodiálise

SERVICO DE UROLOGIA

(UROCENTER)
Uroscopia, RTU e Litotripsia

Rua Esperidião Rodrigues, 112 - Centro
Fone: (82) 3521-9800 - Arapiraca - AL

OTOMED - AL**OTOMED ALAGOAS - 05.648.824/0001-96**

WinAudio (#WAUD2118005)

Avaliação Audiológica

Emissão: 17/08/2018

Funcionário/Paciente: MIGUEL DANTAS PEREIRA

Data do Exame: 17/08/2018

Idade: 29 anos e 7 mes(es)

Sexo: Masculino

Tipo Consulta: Convênio

Convênio: SUS

Audiômetro: AC 33 (Última Aferição: 22/03/2018)

Documento: _____

IMITÂNCIA ACÚSTICA

Timpanometria Orelha Direita



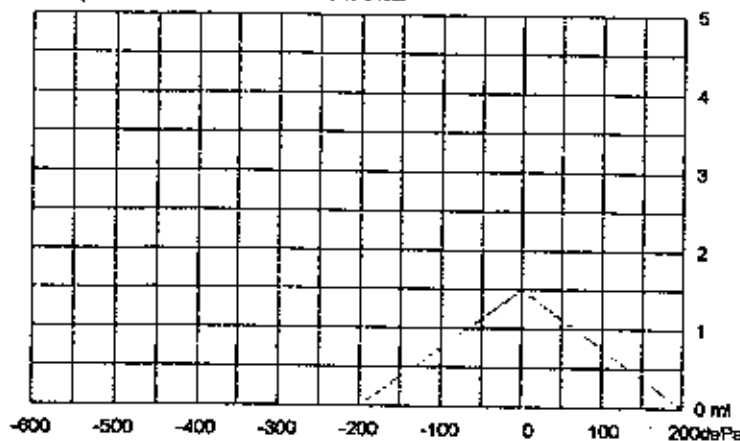

Timpanometria Orelha Esquerda



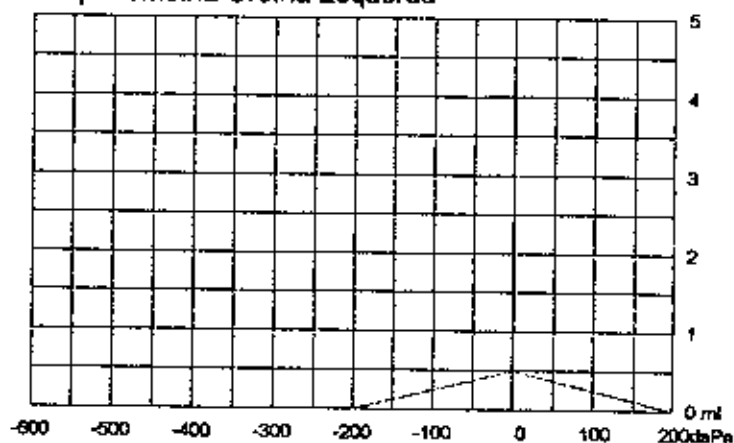

Classificação (Jerger, 1970): A

Classificação (Jerger, 1970): A

Complância

	OD	OE
Pressão Ouvido Médio (daPa)	0	0
Máximo Relaxamento (ml)	1.5	0.5
Complância +200 daPa (ml)	0.0	0.0
Complância Estática (ml)	1.5	0.5

Reflexo Acústico**Orelha Direita**

Hz	Limiar	Contra OD	Diferença	IPSI
500	120	AUS		AUS
1000	AUS	AUS		AUS
2000	AUS	AUS		AUS
4000	AUS	AUS		AUS

Sonda no OE

Orelha Esquerda

Hz	Limiar	Contra OE	Diferença	IPSI
500	15	AUS		95
1000	25	AUS		95
2000	15	AUS		100
4000	20	AUS		100

Sonda no OD

PARECER AUDIOLÓGICO

AT - O.E. LIMIARES AUDITIVOS NORMAIS COM SRT E IPRF COMPATIVEL.
 O.D. PERDA AUDITIVA SENSORIONEURAL DE GRAU PROFUNDO.
 AV - SRT E IPRF COMPATIVEL BILATERAL.
 IMP - TIMPANOMETRIA TIPO A BILATERAL COM REFLEXOS DO ESTAPÉDIO IPSI
 PRESENTES NA O.E.

CRFa: 7736 EDUARDO JOSE BEZERRA ALBUQUERQUE

OTOMED - AL

OTOMED ALAGOAS - 05.648.824/0001-96

WinAudio (#WAUD2118005)

Avaliação Audiológica

Emissão: 17/08/2018

Funcionário/Paciente: MIGUEL DANTAS PEREIRA

Data do Exame: 17/08/2018

Idade: 29 anos e 7 mes(es) Sexo: Masculino

Tipo Consulta: Convênio

Convênio: SUS

Audiômetro: AC 33 (Última Aferição: 22/03/2018)

Documento:

Anamnese: NÃO INFORMADA!

AUDIOMETRIA TONAL

ORELHA DIREITA

ORELHA ESQUERDA



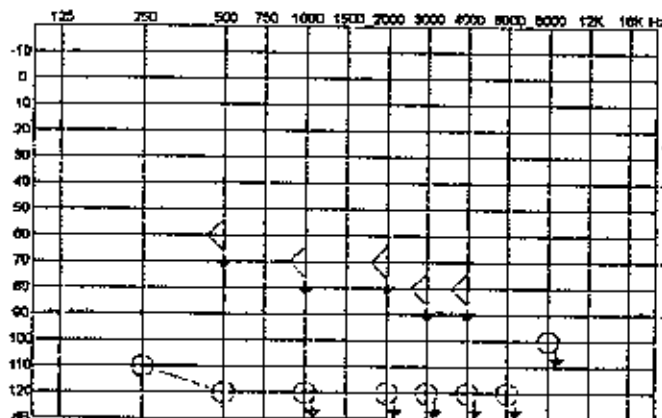

NORMAL

LEVE

MODERADA

SEVERA

PROFUNDA



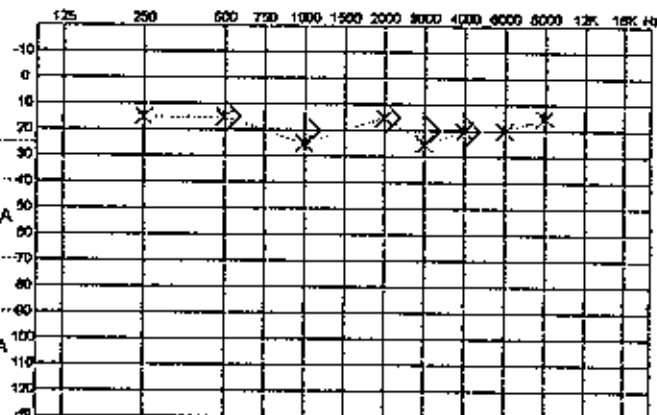

AUDIOMETRIA TONAL (Valores em dB)

		250 Hz	500 Hz	1000 Hz	2000 Hz	3000 Hz	4000 Hz	6000 Hz	8000 Hz	12000 Hz	16000 Hz
VA	OD	110	120	AUS	AUS	AUS	AUS	AUS	AUS		
	OE	15	15	25	15	25	20	20	15		
VO	OD		AUS	AUS	AUS	AUS	AUS				
	OE		15	20	15	20	20				

LRF-OD:

SDT-OD:

LRF-OE: 25 dB

SDT-OE:

Índice Percentual de Reconhecimento de Fala

	Intensid	Monossil	Dissil
Pal. Faladas		25	25
OD			
OE	55 dB	100 %	

[Handwritten Signature]

CRF nº 7736

CRF nº 7736 EDUARDO JOSE BEZERRA ALBUQUERQUE

Nome do Paciente: MIGUEL DANTAS PEREIRA
Médico Solicitante: Dr. RICARDO BUARQUE
TENÓRIO

Data do Exame: 11/04/2018

Convênio: SUS

Data do Nascimento: 03/01/1989

TOMOGRAFIA COMPUTADORIZADA DO CRÂNIO

Técnica:

O estudo tomográfico realizado através da aquisição volumétrica dos dados, sem contraste venoso, obtendo-se imagens axiais e reconstruções sagitais e coronais, demonstrou:

Laudos:

Áreas córtico-subcorticais com densidade semelhante ao líquido acometendo a porção anterior dos lobos frontais e a porção anterior do lobo temporal direito, com acentuação dos sulcos corticais em correspondência, devendo corresponder a encefalomalácia.

Discreta hipodensidade da substância branca periventricular bilateralmente.

Imagem arredondada hipodensa nos núcleos da base a esquerda, medindo cerca de 0,4 cm, sugestiva de infarto lacunar antigo.

Acentuação dos ventrículos laterais e do III ventrículo.

IV ventrículos de forma, contorno e dimensões normais.

Cisternas da base, cissuras e demais sulcos da convexidade de acordo com a faixa etária.

Cerebelo e tronco cerebral com densidade normal.

Impressão:

Área de encefalomalácia na porção anterior dos lobos frontais, e na porção anterior do lobo temporal direito.

Imagem lacunar hipodensa nos núcleos da base a esquerda, podendo corresponder a sequela de insulto vascular.

3 filmes

Luiz Fernando

Dr. LUIZ FERNANDO DE ALBUQUERQUE MENDES

CRM 4793 /AL



- RESSONÂNCIA MAGNÉTICA
- TOMOGRAFIA MULTI-SLICE
- ULTRA-SONOGRAFIA
- DOPPLER FLUXOMETRIA

- CORE BIÓPSIA E PAAF
- MAMOGRAFIA DIGITAL
- RADIOLOGIA DIGITAL
- DENSITOMETRIA

Nome do Paciente: MIGUEL DANTAS PEREIRA
Médico Solicitante: Dr. RICARDO BUARQUE
TENÓRIO

Data do Exame: 11/04/2018

Convênio: SUS

Data do Nascimento: 03/01/1989

TOMOGRAFIA COMPUTADORIZADA DO CRÂNIO

Técnica:

O estudo tomográfico realizado através da aquisição volumétrica dos dados, sem contraste venoso, obtendo-se imagens axiais e reconstruções sagitais e coronais, demonstrou:

Laudos:

Áreas córtico-subcorticais com densidade semelhante ao líquido acometendo a porção anterior dos lobos frontais e a porção anterior do lobo temporal direito, com acentuação dos sulcos corticais em correspondência, devendo corresponder a encefalomalácia.

Discreta hipodensidade da substância branca periventricular bilateralmente.

Imagem arredondada hipodensa nos núcleos da base a esquerda, medindo cerca de 0,4 cm, sugestiva de infarto lacunar antigo.

Acentuação dos ventrículos laterais e do III ventrículo.

IV ventrículos de forma, contorno e dimensões normais.

Cisternas da base, cissuras e demais sulcos da convexidade de acordo com a faixa etária.

Cerebelo e tronco cerebral com densidade normal.

Impressão:

Área de encefalomalácia na porção anterior dos lobos frontais, e na porção anterior do lobo temporal direito.

Imagem lacunar hipodensa nos núcleos da base a esquerda, podendo corresponder a seqüela de insulto vascular.

3 filmes

Luiz Fernando

Dr. LUIZ FERNANDO DE ALBUQUERQUE MENDES

CRM 4793 /AL

Documentação médica - hospitalar





NºRegistro: 109196

Data Atendimento: 22/10/2018

Nome.....: MIGUEL DANTAS PEREIRA

Sexo.....: MASCULINO Idade: 29a 10m

Convênio...: SUS AMBULATORIO

Solicit.: DR. SMILAX REGIS BRITO

TOMOGRAFIA DO CRÂNIO

Exame realizado em tomógrafo MULTISLICE Asteion Toshiba 4 canais sem infusão endovenosa do meio de contraste.

Relatório:

Hipodensidade frontal bilateral, causado por isquemia pós insulto de traumatismo crânio encefálico.

Quarto ventrículo mediano e de calibre normal.

Parênquima cerebelar e tronco cerebral com morfologia e densidade preservadas.

Ventrículos laterais e terceiro ventrículo de morfologia e calibre normais.

Cisternas, sulcos e fissuras sem alterações.

Linha média centrada.

DR. ADRIANO LUIZ S. MELO
CRM 4665

DRA. CECÍLIA BORGES DANTAS
CRM 5358

DR. TARCÍSIO R. DE ALMEIDA
CRM 2164



www.cmlorapiraca.com.br

Rua Fernandes Lima, 345
Centro - Arapiraca - Alagoas
Tel: 3522-3388

Nome do Paciente: Miguel Roberto Pereira

Endereço: _____

Para o exame de Função
Dinâmica Crânio-CT de
Cabeça com base frontal.
De acordo com o exame
de ressonância e base
de dados que é o exame

25/10/18

Ricardo B. Tenório
CRM 2.580
Neurologista
Rua Pedro Manoel, 137

Ricardo B. Tenório
CRM 2.580
Neurologista
Rua Pedro Manoel, 137



www.cmiarapiraca.com.br

Rua Fernandes Lima, 345
Centro - Arapiraca - Alagoas
Tel: 3522-3388

Nome do Paciente: Miguel Roberto Lemos

Endereço: _____

Leu entre a TCE
em 01/11/12. CT de um
em um de apêndice
frente. Não tem com
resposta. Que o tipo
CID: R43.8. Não é
degenera

01/11/12

Dr. Ricardo Buarque Tenório
Neurologista
CRM AL 2580
RQE nº 2831



ESTADO DE ALAGOAS
SECRETARIA DE ESTADO DA SAÚDE - SESAU
HOSPITAL DE EMERGÊNCIA DR. DANIEL HOLLY
Rodovia AL 220 km 05 S/N, Senador Arnon de Melo,
CEP: 57.315-745, Tel. (82) 3539-8534
Arapiraca-AL



Documentação médico - hospitalar



RELATÓRIO MÉDICO

NOME PACIENTE; MIGUEL DANTAS PEREIRA

ENDEREÇO: ARAPIRACA

NÚMERO DO PRONTUÁRIO OU BOLETIM DE EMERGÊNCIA; 33198

DATA DE ENTRADA: 08/01/18

DATA DE SAÍDA: 08/02/18

Paciente admitido nesta unidade hospitalar de trauma, com historia de acidente motociclistico (colisão moto/animal).

Após realização de exames, TC de crânio, evidenciou HSAT, sendo avaliado pelo neurocirurgião que *diagnosticou TCE grave, iniciando tratamento conservador, onde o mesmo permaneceu sob cuidados intensivos, em ventilação mecânica e sedação contínua.*

Após o tratamento, recebeu alta com solicitação para acompanhamento ambulatorial de neurologia.


Cristiano Marinho Vital

MÉDICO RELATORISTA SAME/HE

CRM: 4389/AL

18/07/18



RECEITUÁRIO



SUS SISTEMA
ÚNICO DE
SAÚDE

SECRETARIA MUNICIPAL
DE SAÚDE DE ARAPIRACA

NOME:

Miguel Dantas Pereira

ENDEREÇO:

Nº 091587

Laudo médico

Paciente apresenta quadro de traumas no crânio-cérebro grave secundário a acidente automobilístico (colisão, HSA e hemorragias). Tem TCE Grau (II) (GCS) Hemiparesia frontal direita e na porção inferior do lobo temporal direito. Lesão moderada de base da nuca (trauma de múltiplas lesões), lesões moderadas na nuca e traumas no interior. Tem tomografia de crânio (22/10/2018) - 22/10/18: Hemiparesia frontal direita por trauma no crânio. Lesão. Tem uma lesão de 28 dias em UTI. Tem lesão cognitiva, comprometimento funcional, agnoscia 1:1, afasia de compreensão. Toda avaliação é de lesão de lesão de lesão. CDD 10 F43; F06.8; S06. Com uso de Sildenafil 50mg bid, Alprazolam 2,0mg bid, Midazolam 30mg bid. Arapiraca, 13/03/2019



DATA:

1/1/

Ass. Médico - CRM

PREFEITURA MUNICIPAL DE ARAPIRACA

lesional quadro comportamental e
depressivo com aspectos psicométricos.

CID: 506.6
506.0
F06.8
31102139



HOSPITAL DE BASE - SÃO PAULO
Rua Dr. Almeida Prado, 347
Jardim Paulista - São Paulo - SP
Tel. 3102 5000

Nome do Paciente:

Algué Dantas Pereira

Endereço:

Paciente vítima de TCE

paciente com trauma de 12/08 com
contusões + HSA cerebral traumática
psicométrica com Estado Coma.
Desde então com sequelas cognitivas
e comportamentais que limitam as
atividades de vida diária, ainda com
deficiência auditiva e quadros de
anemia. Após longo período com
sintomas psiquiátricos e psicosomáticos.

~~Diagnóstico: CID: 506.6 + 506.0 + F06.8~~



www.centroaropireca.com.br

Rua Fernandes Lima, 245
Centro - JARDIM DO ALGODÃO
Tel: 3522-3326

Nome do Paciente:

Miguel D. Pereira

Endereço:

Paciente vítima de TCE
grau com lesas coriais, necrose
do vaso contínuo do luxamento pelo
verão de lute acumulada.



11/02/19



www.hospitalbrasil.com.br
 Rua Fernandes Lima, 541
 Centro - Foz de Iguaçu - Paraná
 CEP 13073-880

Nome do Paciente: Wesley Dantas Pereira
 Endereço: _____

Paciente vítima de acidente automobilístico em Junho de 2018. Foi vítima de Trauma craniano grave, evoluindo com sequelas permanentemente irreversíveis após o uso de uma órtese (T.C. hiperextensível frontal bilateral e temporais direita). Apresenta distúrbios de memória, impulsividade de raciocínio, comportamento agressivo, ansiedade e depressão e convulsões.

Quase sem limitação de atividades laborais.

CID: F06.8 + S06 + T90.4


  Dr. Roberto de Almeida
 Médico Legista

10/03/19

RECEITUÁRIO



SUS

SISTEMA
ÚNICO DE
SAÚDE

SECRETARIA MUNICIPAL
DE SAÚDE DE ARAPIRACA

NOME:

ENDEREÇO:

Examinado o paciente em consulta de rotina, apresentando-se bem, sem queixas, com boa evolução clínica e laboratorial. Mantém-se em uso de medicação prescrita, sem efeitos adversos. Recomenda-se a continuidade do tratamento e a realização de exames de rotina. Aguardar retorno em 15 dias.



DATA: ____/____/____

PREFEITURA MUNICIPAL DE ARAPIRACA

Ass. Médica: _____
Carimbo: _____
Ass. Médica: _____
Carimbo: _____

Das Material ist heute in drei
verschiedenen Abschnitten in
verschiedenen Abschnitten.

1. Examination of the
 2. Examination of the
 3. Examination of the
 4. Examination of the
 5. Examination of the
 6. Examination of the
 7. Examination of the
 8. Examination of the
 9. Examination of the
 10. Examination of the

Staphylococcus aureus

100-4555

Samuel Oliveira Alves
Hudson Albuquerque
João Paulo

1012

1416087018
VALIDA ENE 1000
D TERNINO E LOCALMAE



ESTADO DE ALAGOAS
SECRETARIA DE ESTADO DA SEGURANÇA PÚBLICA
PERÍCIA OFICIAL DO ESTADO DE ALAGOAS - (PO/AL)
INSTITUTO DE MEDICINA LEGAL DE ARAPIRACA



LAUDO DE EXAME CORPO DE DELITO (LESÃO CORPORAL)
PROTOCOLO Nº 2440/18

Aos 08 dias do mês de AGOSTO ano de 2018, nesta cidade de Arapiraca, no INSTITUTO MÉDICO LEGAL DE ARAPIRACA, presente o doutor: **EDUARDO DUPRAT**, perito médico legal, abaixo assinado, cumprido determinação do respectivo Diretor, de acordo com o disposto nos artigos 159 e 178 do Código de Processo Penal, para realizar o exame pericial em: **MIGUEL DANTAS PEREIRA**, a fim de ser atendida a requisição ou ofício: 68/2018 – DELEGACIA DE ACIDENTES DE TRÂNSITO DE ARAPIRACA-AL; descrevendo, com verdade e com todas as circunstâncias, o que encontrar, descobrir e observar, bem assim para responder aos quesitos de lei: 1º Se há ofensa à integridade corporal ou à saúde do paciente; 2º Qual o instrumento ou meio que produziu a ofensa; 3º Se foi produzida com emprego de veneno, explosivo, tortura ou por meio insidioso ou cruel; 4º Se resultou incapacidade para as ocupações habituais por mais de 30(trinta) dias, ou perigo de vida, ou debilidade permanente de membro, sentido ou função, ou aceleração de parto (resposta específica); 5º Se resultou incapacidade permanente para o trabalho, ou enfermidade incurável, ou perda ou utilização de membro, sentido ou deformidade permanente, ou aborto (resposta específica). Em consequência, passou o perito a fazer o exame e investigações que julgar necessárias, findo o qual declarou o seguinte: **MIGUEL DANTAS PEREIRA**, nascido aos 03/01/1989, sergipano, casado, vigilante, filho de Jose Hermogenes Areias Pereira e Nina Rosa Dantas Pereira, residente na Rua Ananias Barros da Silva, 65, Zelia Barbosa Rocha, Arapiraca-AL. **HISTÓRICO:** Examinado relata que sofreu acidente com moto dia 08/01/2018. Foi admitido na Unidade de Emergência dia 08/01/2018 com o diagnóstico de traumatismo crânio-encefálico grave o qual foi tratado conservadoramente permanecendo o paciente na unidade de cuidados intensivos em ventilação mecânica. Após tratamento recebeu alta hospitalar em 06/02/2018 (relatório médico assinado pelo Dr. Cristiano Marinho Vital CRM 4389). Apresenta relatório médico de 06/08/2018 assinado pelo Dr. Arthur Jorge P. Brito CRM 5197 que aponta perda auditiva neurossensorial profunda na orelha direita pós-trauma crânio-encefálico.

EXAME MÉDICO: Ao exame constatou-se: Cicatriz irregular na região infra-hioídea compatível com incisão de traqueostomia. Examinado deambulando normalmente e sem déficits motores ou cognitivos. Pelo que passou o perito a responder aos quesitos de lei:

Ao 1º - Sim.

Ao 2º - Instrumento Contundente.

Ao 3º - Não.

Ao 4º - Sim para a incapacidade para as ocupações habituais por mais de 30 dias, para o perigo de vida e para a debilidade permanente de sentido (audição).

Ao 5º - Não.

Nada mais havendo, lido e achado conforme, vai devidamente assinado pelo perito médico legal. Eu, Thales Andrei Corrêa Lúcio, que o digitei e assino, no Instituto Médico Legal de Arapiraca, aos 31 de agosto de 2018.



Thales Andrei Corrêa Lúcio
Assistente Administrativo

Dr. Eduardo Duprat
Perito Médico Legal

DR. EDUARDO DUPRAT.
Perito Médico Legal.

Serviço Notarial do Estado de Alagoas
Rua Prof. Dr. Antônio de Albuquerque, 411 - Leão
Arapiraca - AL - CEP: 55200-000
Fone/Fax (82) 3521-1414
AUTENTICAÇÃO
A cópia está conforme o Original. Duas fe

18 SET 2018

Arapiraca-AL



ESTADO DE ALAGOAS
SECRETARIA DE ESTADO DA SEGURANÇA PÚBLICA
PERÍCIA OFICIAL DO ESTADO DE ALAGOAS - (PO/AL)
INSTITUTO DE MEDICINA LEGAL DE ARAPIRACA

Laudo do IML - Lesões corporais



LAUDO DE EXAME CORPO DE DELITO (LESÃO CORPORAL)
PROTOCOLO Nº 0356/19

Aos 13 dias do mês de FEVEREIRO ano de 2019, nesta cidade de Arapiraca, no INSTITUTO MÉDICO LEGAL DE ARAPIRACA, presente o doutor: **EDUARDO DUPRAT**, perito médico legal, abaixo assinado, cumprido determinação do respectivo Diretor, de acordo com o disposto nos artigos 159 e 178 do Código de Processo Penal, para realizar o exame pericial em: **MIGUEL DANTAS PEREIRA**, a fim de ser atendida a requisição ou ofício: **039/2019 - DELEGACIA DE ACIDENTES DE TRÂNSITO DE ARAPIRACA-AL**; descrevendo, com verdade e com todas as circunstâncias, o que encontrar, descobrir e observar, bem assim para responder aos quesitos de lei: 1º Se há ofensa à integridade corporal ou à saúde do paciente; 2º Qual o instrumento ou meio que produziu a ofensa; 3º Se foi produzida com emprego de veneno, explosivo, tortura ou por meio insidioso ou cruel; 4º Se resultou incapacidade para as ocupações habituais por mais de 30(trinta) dias, ou perigo de vida, ou debilidade permanente de membro, sentido ou função, ou aceleração de parto (resposta específica); 5º Se resultou incapacidade permanente para o trabalho, ou enfermidade incurável, ou perda ou inutilização de membro, sentido ou deformidade permanente, ou aborto (resposta específica). Em consequência, passou o perito a fazer o exame e investigações que julgar necessárias, findo o qual declarou o seguinte: **MIGUEL DANTAS PEREIRA**, nascido aos 03/01/1989, sergipano, casado, vigilante, filho de Jose Hermogenes Areias Pereira e Nina Rosa Dantas Pereira, residente na Rua Ananias Barros da Silva, 65, Zelia Barbosa Rocha, Arapiraca-AL.

HISTÓRICO: Examinado com história de acidente com moto dia 08/02/2018. Realizou exame de lesão corporal neste Instituto em 08/08/2018 (protocolo número 2440/18) e comparece agora para novo exame. Apresenta atestados médicos assinados pelos Dras. Joze Alana Tenorio CRM 5146 (11/02/2019) e Jamila Oliveira Silva CRM 6008 (06/02/2019) que indicam traumatismo crânio-encefálico grave restando como seqüelas irreversíveis alterações cognitivas e comportamentais, ANOSMIA e HIPOACUSIA à direita. Apresenta audiometria de 17/08/2018 que indica perda auditiva sensorioneural de grau profundo no ouvido direito.

EXAME MÉDICO: Ao exame constatou-se. Examinado deambulando normalmente e movimentando normalmente os quatro membros. Pelo que passou o perito a responder aos quesitos de lei:

Ao 1º - Sim.

Ao 2º - Instrumento Contundente.

Ao 3º - Não.

Ao 4º - Sim para a incapacidade para as ocupações habituais por mais de 30 dias, para o perigo de vida e para a debilidade permanente de sentido (audição).

Ao 5º - Sim para enfermidade incurável (anosmia).

Nada mais havendo, lido e achado conforme, vai devidamente assinado pelo perito médico legal. Eu, Thales Andrei Corrêa Lúcio, que o digitei e assino. Instituto Médico Legal de Arapiraca, aos 26 de fevereiro de 2019.

Dr. Eduardo Duprat
Perito Médico Legal
Assinado

DR. EDUARDO DUPRAT.

Perito Médico Legal.

SERVIÇO NOTARIAL DO P. P. P.
Rua Rui Barbosa, 11 - Centro
Arapiraca - AL - CEP: 58311-1414
AUTENTICAÇÃO
A cópia desta conforma o Original. Ou seja,

12 MAR. 2019 Arapiraca-AL

Thales Andrei Corrêa Lúcio



BN064238

VÁLIDAMENTE COM SELLO DE AUTENTICAÇÃO

PARECER DE ANÁLISE MÉDICA



DADOS DO SINISTRO

Número: 3180458958 **Cidade:** Arapiraca **Natureza:** Invalidez Permanente
Vítima: MIGUEL DANTAS PEREIRA **Data do acidente:** 08/01/2018 **Seguradora:** SUHAI SEGURADORA S.A.

PARECER REALIZADO COM BASE NA DOCUMENTAÇÃO MÉDICA APRESENTADA PELA VÍTIMA

Data da análise: 17/11/2018

Valoração do IML: 0

Perícia médica: Não

Diagnóstico: TRAUMATISMO CRANIANO.

Resultados terapêuticos: TRATAMENTO CONSERVADOR E ALTA MÉDICA.

Sequelas permanentes: PERDA AUDITIVA DO OUVIDO DIREITO.

Sequelas: Com sequela

Conduta mantida:

Quantificação das sequelas: APRESENTA APÓS ANÁLISE MÉDICO DOCUMENTAL DEBILIDADE FUNCIONAL TOTAL DO OUVIDO DIREITO.

Documentos complementares:

Observações: AUDIOMETRIA (PAG 3). DE ACORDO COM LAUDO DO IML 2440/18 E QUESITO. 4 SIM, DEBILIDADE PERMANENTE DO SENTIDO (AUDIÇÃO).

DANOS

DANOS CORPORAIS COMPROVADOS	Percentual da Perda (Tabela da Lei 6.194/74)	Enquadramento da Perda (art 3º § 1º da Lei 6.194/74)	% Apurado	Indenização pelo dano
Perda auditiva total bilateral (surdez completa)	50 %	Em grau completo - 100 %	50%	R\$ 6.750,00
Total			50 %	R\$ 6.750,00

PARECER DE ANÁLISE MÉDICA



DADOS DO SINISTRO

Número: 3180458958 **Cidade:** Arapiraca **Natureza:** Invalidez Permanente
Vítima: MIGUEL DANTAS PEREIRA **Data do acidente:** 08/01/2018 **Seguradora:** SUHAI SEGURADORA S.A.

PARECER REALIZADO COM BASE NA DOCUMENTAÇÃO MÉDICA APRESENTADA PELA VÍTIMA

Data da análise: 24/05/2019
Valoração do IML: 0
Perícia médica: Não
Diagnóstico: TRAUMATISMO CRANIOENCEFÁLICO.
Resultados terapêuticos: TRATAMENTO CONSERVADOR E ALTA MÉDICA.
Sequelas permanentes: PERDA AUDITIVA TOTAL BILATERAL
Sequelas: Com sequela
Conduta mantida: Sim
Quantificação das sequelas: PERDA AUDITIVA TOTAL BILATERAL
Documentos complementares:
Observações: DE ACORDO COM LAUDO DO IML 2440/18 E QUESITO. 4 SIM, DEBILIDADE PERMANENTE DO SENTIDO (AUDIÇÃO). VALOR RECEBIDO: R\$ 6.750,00

Este parecer substitui os demais pareceres anteriores a esta data.

DANOS

DANOS CORPORAIS COMPROVADOS	Percentual da Perda (Tabela da Lei 6.194/74)	Enquadramento da Perda (art 3º § 1º da Lei 6.194/74)	% Apurado	Indenização pelo dano
		Total	0 %	R\$ 0,00

PARECER DE ANÁLISE MÉDICA



DADOS DO SINISTRO

Número: 3180458958 **Cidade:** Arapiraca **Natureza:** Invalidez Permanente
Vítima: MIGUEL DANTAS PEREIRA **Data do acidente:** 08/01/2018 **Seguradora:** SUHAI SEGURADORA S.A.

PARECER REALIZADO COM BASE NA DOCUMENTAÇÃO MÉDICA APRESENTADA PELA VÍTIMA

Data da análise: 09/05/2019

Valoração do IML: 0

Perícia médica: Não

Diagnóstico: TRAUMATISMO CRANIANO.

Resultados terapêuticos: TRATAMENTO CONSERVADOR E ALTA MÉDICA.

Sequelas permanentes: PERDA AUDITIVA DO OUVIDO DIREITO.

Sequelas: Com sequela

Conduta mantida: Sim

Quantificação das sequelas: APRESENTA APÓS ANÁLISE MÉDICO DOCUMENTAL DEBILIDADE FUNCIONAL TOTAL DO OUVIDO DIREITO.

Documentos complementares:

Observações: APÓS FEITA REVISÃO DA AMD, EVIDENCIAMOS QUE A SEQUELA JÁ FOI INDENIZADA CONFORME TABELA PREVISTA EM LEI VIGENTE. CONDUTA MANTIDA.

AUDIOMETRIA (PAG 3). DE ACORDO COM LAUDO DO IML 2440/18 E QUESITO 4 - SIM. DEBILIDADE PERMANENTE DO SENTIDO (AUDIÇÃO).

Este parecer substitui os demais pareceres anteriores a esta data.

DANOS

DANOS CORPORAIS COMPROVADOS	Percentual da Perda (Tabela da Lei 6.194/74)	Enquadramento da Perda (art 3º § 1º da Lei 6.194/74)	% Apurado	Indenização pelo dano
		Total	0 %	R\$ 0,00

Para mais esclarecimentos, acesse o site <http://www.seguradoralider.com.br> ou ligue para o SAC DPVAT 0800 0231204 - 0800 0231205 (exclusivo para pessoas com deficiência auditiva e de fala)

Autorização de pagamento



INFORMAÇÕES PARA PREENCHIMENTO:

É necessário o preenchimento completo de todos os campos com os dados do **BENEFICIÁRIO** ou do **REPRESENTANTE LEGAL** sem rasuras, para correta análise do seu pedido de indenização. Dados incompletos ou incorretos impedem o banco de creditar o pagamento.

A conta informada precisa ser de titularidade do **BENEFICIÁRIO** ou do **REPRESENTANTE LEGAL** e deve estar regularizada, ativa, desbloqueada e sem impedimento para o crédito de indenização/reembolso.

É obrigatório Representante Legal para:

Beneficiário entre 0 a 15 anos (pai, mãe, tutor) ou o Incapaz com curador. O formulário deverá ser preenchido com os dados do Representante Legal (Pai, Mãe, Tutor ou Curador). Apenas o Representante Legal precisará assinar o formulário (no campo 2- "Assinatura do Representante Legal").

Beneficiário entre 16 e 17 anos - Necessário que o Beneficiário seja assistido por seu "Representante Legal" (Pai, Mãe, Tutor). O formulário deverá ser preenchido com os dados do beneficiário. Necessário que o formulário seja assinado pelo menor de idade (no campo 1 "Assinatura do Beneficiário") e seu Representante Legal (campo 2 "Assinatura do Representante legal").

Número do Sinistro ou ASL

CPF da Vítima

08542109465

Nome completo da vítima

Miguel Dantas Pereira

DADOS DO RECEBEDOR DA INDENIZAÇÃO: BENEFICIÁRIO OU REPRESENTANTE LEGAL

Nome completo Miguel Dantas Pereira		CPF titular da conta 08542109465	Profissão Vigilante
Endereço Rua Ananias Barros da Silva		Número 65	Complemento Casa
Bairro Zelus Babosa Rocha	Cidade Arapucaia	Estado AL	CEP 57305813
Email miguel.dantas.pereira123@gmail.com		Telefone (DDD) (82) 987264189	

Declaro, sob as penas da lei e para fins de prova de residência junto a Seguradora Líder - DPVAT, residir no endereço acima. Segue, em anexo, cópia do comprovante de residência do endereço informado.

FAIXA DE RENDA MENSAL E DADOS BANCÁRIOS

☐ RECUSO INFORMAR ☐ SEM RENDA ☐ ATÉ R\$ 1.000,00 ☒ R\$ 1.001,00 ATÉ R\$ 3.000,00
☐ R\$ 3.001,00 ATÉ R\$ 5.000,00 ☐ R\$ 5.001,00 ATÉ R\$ 7.000,00 ☐ R\$ 7.001,00 ATÉ R\$ 10.000,00 ☐ ACIMA DE R\$ 10.000,00

☒ **CONTA POUPANÇA** (Somente para os bancos abaixo. Assinale uma opção)

☐ BRADESCO (237) ☐ BANCO DO BRASIL (001) ☐ ITAÚ (341)
☒ CAIXA ECONÔMICA FEDERAL (104)

AGÊNCIA NRO. 4806 DV 16573 DV 0
(Informar dígito se existir) (Informar dígito se existir)

☐ **CONTA CORRENTE** (todos os bancos)

BANCO Nome NRO.
AGÊNCIA NRO. DV CONTA NRO. DV
(Informar dígito se existir) (Informar dígito se existir)

Declaro que os dados bancários são de minha titularidade e, comprovada a cobertura securitária para o sinistro, autorizo a Seguradora Líder a efetuar o pagamento da indenização do Seguro DPVAT, mediante o crédito na referida agência e conta. Após efetivado o crédito, reconheço e dou plena quitação do valor indenizado.

Arapucaia, 18 de setembro de 2018.

Local e Data

Miguel Dantas Pereira

Campo 1 - Assinatura do Beneficiário

Campo 2 - Assinatura do Representante Legal



ESTADO DE ALAGOAS		BOLETIM DE OCORRÊNCIA		NUMERO: 0555-J/18-0045		Pág.1 / 1	
SECRETARIA DE ESTADO DE DESPESA SOCIAL POLICIA CIVIL		DELEGACIA: Del. Acidentes e Delitos de Trânsito 4º DRP/DPJA2 FONE: 35216096 DATA/HORA COMUNICADO: 11/04/2018 09:14 DELEGACIA DESTINO: Del. Acidentes e Delitos de Trânsito 4º DRP/DPJA2					
FATO	NATUREZA: LESÃO CORPORAL - ACIDENTE DE TRÂNSITO				INSTRUMENTO: Outros		
	DATA/HORA: 08/01/2018 19:00		LOCAL DO FATO: Rua Costa Cavalcante Zélia Barbosa Rocha Arapiraca				
	DIA DA SEMANA: 1 PONTO DE REFERÊNCIA: Próximo a Unimed e ao Planetário						
COR 1 BRANCO 4 PARDO 2 PRETO 5 SARAFA 3 AMARELO 6 ALBINO		ESTADO CIVIL 1 SOLTEIRO 4 SEPARADO 2 CASADO 5 AMASIADO 3 VIUVO		NACIONALIDADE 1 BRAS. NATO 2 BRAS. NATURALIZADO 3 ESTRANGEIRO		DIA DA SEMANA 1 SEG 4 QUI 7 DOM 2 TER 5 SEX 3 QUA 6 SAB	
						GRAU DE INSTRUÇÃO 1 ANALFABETO 4 NIVEL MEDIO 2 ALFABETIZADO 5 SUPERIOR 3 FUNDAMENTAL	
VITIMA	NOME / RAZÃO SOCIAL: MIGUEL DANTAS PEREIRA				RG: 32339046		SCJDS-AL
	FILIAÇÃO: JOSÉ HERMOGENES AREIAS FERREIRA				NINA ROSA DANTAS PEREIRA		
	PROFISSÃO: Pescador				DATA DE NASCIMENTO: 03/01/1989		IDADE: 29
	UF: AL NATURALIDADE: PROPRIÁ/SE				NACIONALIDADE: 1		ESTADO CIVIL: 1
	ENDEREÇO: Rua Ananias Barros da Silva				GRAU INSTRUÇÃO: E		TURISTA
	BAIRRO: Zélia Barbosa Rocha				CIDADE: Arapiraca		FONE:
	SE () PM () PF () PC () PRF () BM () GM ESPECIFICAR () EM SERVIÇO () FORA DE SERVIÇO () INATIVO				Nº 66		
AFINIDADE VITIMA -> AUTOR: Nenhuma				OCORRÊNCIA RELACIONADA A:		Nº 0204-11/12-0055	
AUTOR: DESCONHECIDO							
VEICULO	VEICULO: INSTRUMENTO		PLACA: NMJ4280		CLASSE: 9C2JC422GAR130547		
	MARCA/MODELO: HONDA BIZ 125 ES		COR: VERMELHA		ANO FABRICAÇÃO: 2009 ANO MOD-LO: 2010		
HISTORICO	Advertida, de que fazer comunicação falsa a Polícia é crime, sujeitando o infrator as penas previstas em lei, comparece nesta Delegacia a vítima, acompanhada por sua mãe em razão de seu estado de saúde e dificuldade na fala, para informar que no dia, hora e local do fato supracitado conduziu a motocicleta HONDA/BIZ 125 ES, PLACA NMJ-4280, COR VERMELHA, que está registrada no Detran/AL em seu nome, dirigindo-se para a Igreja, quando foi surpreendido por um cavalo no meio da rua, vindo a atropelá-lo e cair ao chão. A vítima foi socorrida pelo SAMU para a Unidade de Emergência de Arapiraca, onde ficou internada do dia do fato até 06/02/2018, sendo que a maioria destes na UTI. Segundo relatório médico, a vítima foi diagnosticada com TCE GRAVE. No momento do acidente a vítima estava sozinha na motocicleta e usava capacete. O local do fato estava totalmente sem iluminação, conforme afirmou a vítima e testemunhas, bem como consta no boletim elaborado pela PM. Foram apresentados nesta Delegacia os documentos pessoais da vítima, inclusive sua CNH, documento do veículo, boletim de ocorrência nº 12 da PM, relatório médico da Unidade de Emergência de Arapiraca, assinado pelo Dr. Cristiano Marinho Vital, CRM 4389/AL, boletim de emergência nº 582.825, declaração do SAMU e duas testemunhas.						
	Boletim de ocorrência 						

TESTEMUNHA	1 NOME: GLEIBER BEZERRA FIRMINO DA SILVA						
	ENDEREÇO: Rua Maria Engrácia de Farias 208 Zélia Barbosa Rocha Arapiraca AL						
TESTEMUNHA	2 NOME: ISAUQUE FERNANDES DE ALENCAR						
	ENDEREÇO: Rua Maria Engrácia de Farias 208 Zélia Barbosa Rocha Arapiraca AL						
NOTICIANTE.							
ELABORADO POR: Cledson Matos		ASS: Miguel Dantas Pereira		RG / MAT.: 3004740			
AUTORIDADE: Cícero Torres Sobrinho		ASS:		RG / MAT.: 296554			
ESCRIVÃO: Cledson Matos		ASS: Cledson Matos		RG / MAT.: 3004740			



CLEDSON MATOS
Escrivão de Polícia
Mat 3004740

SERVIÇO NOTARIAL DO 2º OFÍCIO
Rua Prof. Domingos Albuquerque, 11 - Centro
Arapiraca/AL - Fone/Fax (33) 3521-1414
AUTENTICAÇÃO
cópia está conforme o Original. Duas fe.

18 SET. 2018

Arapiraca-AL

VÁLIDO SOMENTE COM SELLO DE AUTENTICIDADE



Polícia Militar de Alagoas
Comando do Policiamento do Interior
CPAI - II - 3º BPM

Boletim de Ocorrência Nº 12

v-1 NMJ 4280 v-2 v-3 XXXXXXXXXXXXX
Local LAGO DA PERUCABA, B. ZÉLIA BARBOSA ROCHA - ARAPIRACA/AL
Hora 19:30 Dia da Semana SEGUNDA Data 08/01/2018

TIPOS	Capotamento	☐	Tombamento	☐	Incêndio	☐	Saída de pista	☐	Choque:	
	Colisão:				Abalroamento:		Atropelamento:		Casa/muro	☐
	Frontal	☐	Traseira	☐	Longitudinal	☐	Transversal	☐	V. parado	☐
							Pedestre	☐	Árvore	☐
							Animal	☒	Outros	☐

Condições presumíveis dos condutores:			Classificação:	Tempo:	Luz:		
Aparência normal	v1	v2	v3	Com vítimas	☒	Dia	☐
Aparência sonolenta	☐	☐	☐	Danos materiais	☒	Entardecer	☐
Sintomas de embriaguez	☐	☐	☐		Nublado	Amanhecer	☐
Mal súbito	☐	☐	☐	Pavimento:	Chuvoso	Noite	☒
Permaneceu no local	☐	☐	☐	Asfalto	☒	Rodovia iluminada	☐
Prestou socorro à vítima	☐	☐	☐	Terra	☐	Rodovia sem iluminação	☐
Evadiu-se do local	☐	☐	☐	Concreto	☐		
Outras	☒	☐	☐	Calçamento	☐		

Placa	NMJ 4280	Marca/modelo	HONDA/BIZ 125 ES	Validade do seguro	18/02/2017					
Espécie:	Passeio	☐	Coletivo	☐	Moto	☒	Outras	☐	RENAVAM	06198803362
	Táxi	☐	Carga	☐	Bicicleta	☐			Chassi	9C2JC4220AR130547
Proprietário	MIGUEL DANTAS PEREIRA								Nº Habilitação	05235618300
Endereço	O MESMO / CONTATO 98726-4189									
Motorista	MIGUEL DANTAS PEREIRA									
Endereço	R. ANANIAS BARROS DA SILVA, Nº 66 B. ZÉLIA BARBOSA - ARAPIRACA/AL									
Data de nascimento	03/01/1989		Categoria CNH	AB		Data de Habilitação	27/06/2011			
Procedência e destino do veículo	LOGO DA PERUCABA/ B. MANOEL TELES									
Danos materiais	PEQUENA MONTA									
Leitura do bafômetro:	0,01 a 0,03		0,04 a 0,05		0,06 a 0,08		0,09 a 0,15		0,16	

Placa	XXXXXXXXXX	Marca/modelo	XXXXXXXXXXXXXXXXXXXXXXXXXXXX	Validade do seguro						
Espécie:	Passeio	☐	Coletivo	☐	Moto	☐	Outras	☐	RENAVAM	
	Táxi	☐	Carga	☐	Bicicleta	☐			Chassi	
Proprietário	XX								Nº Habilitação	
Endereço	XX									
Motorista	XX									
Endereço	XX									
Data de nascimento			Categoria CNH			Data de Habilitação				
Procedência e destino do veículo	XX									
Danos materiais	XX									
Leitura do bafômetro:	0,01 a 0,03		0,04 a 0,05		0,06 a 0,08		0,09 a 0,15		0,16	

Placa	XXXXXXXXXX	Marca/modelo	XXXXXXXXXXXXXXXXXXXXXXXXXXXX	Validade do seguro						
Espécie:	Passeio	☐	Coletivo	☐	Moto	☐	Outras	☐	RENAVAM	
	Táxi	☐	Carga	☐	Bicicleta	☐			Chassi	
Proprietário	XX								Nº Habilitação	
Endereço	XX									
Motorista	XX									
Endereço	XX									
Data de nascimento			Categoria CNH			Data de Habilitação				
Procedência e destino do veículo	XX									
Danos materiais	XX									
Leitura do bafômetro:	0,01 a 0,03		0,04 a 0,05		0,06 a 0,08		0,09 a 0,15		0,16	

SERVIÇO NOTARIAL DO 2º OFÍCIO
R. Rui Barbosa, 100 - Centro
Arapiraca/AL - CEP 55411-1414
Aplique esta conforme o Original. Boa fe!
18 SET 2018 Arapiraca-AL
Samantha C. Veras - Escrivã
José Antônio A. de Sá - Tabelião
BPM964778

TERRENO BALDO

V1

CALÇADA

LAGO DA PERUCABA

☐ Automóveis, Kombi e Utilitários
☐ Animal
☐ Capangas
☐ Contêineres, Carreta, Colônias
☐ Estado dos Freios
☐ Freios
☐ Trajetória antes do acidente
☐ Semáforo
☐ Incêndio
☐ Indícios
☐ Ônibus
☐ Placa
☐ Tombamento
☐ Trem
☐ Trajetória após o acidente
☐ Pedestre, Cadáver
☐ Bicicleta, Similares
☐ Ponto de Impacto
☐ Marcha à Frente
☐ Marcha à Ré
☐ Nº de Metros Aproximados
☐ Rastreamento, Desvio
☐ Sentido do Tráfego
☐ Sinal / Marca
☐ Objeto Fixo

Vítimas:

Nome: MIGUEL DANTAS PEREIRA Sexo: Mas ☒ Fem

Endereço: R. ANANIAS BARROS DA SILVA, Nº 65 B; ZÉLIA BARBOSA - ARAPIRACA/AL Nascimento: 03/01/1989

Morte: no local ☐ posterior ☐ Tipo: pedestre ☐ condutor ☒ passageiro

Nome: XX Sexo: Mas ☐ Fem

Endereço: XX Nascimento: ☐

Morte: no local ☐ posterior ☐ Tipo: pedestre ☐ condutor ☐ passageiro

Nome: XX Sexo: Mas ☐ Fem

Endereço: XX Nascimento: ☐

Morte: no local ☐ posterior ☐ Tipo: pedestre ☐ condutor ☐ passageiro

Testemunhas:

Nome: XX

Endereço: XX

Nome: XX

Endereço: XX

Nome: XX

Endereço: XX

Narrativa:

DE ACORDO COM LEVANTAMENTO DE DADOS COLHIDOS NO LOCAL DO ACIDENTE DE TRÂNSITO, VERIFICOU-SE QUE V1 (HONDA/BIZ) TRANSITADA PELO LAGO DA PERUCABA, SENTIDO DIRECIONAL B; MANOEL TELES, QUANDO NAS IMEDIAÇÕES DO PLANETÁRIO ATROPELOU UM ANIMAL (CAVALO), VINDO EM SEGUIDA A TOMBAR NA VIA.

QUANDO A GUARNIÇÃO DOS ÁGUIAS CHEGOU NO LOCAL O CONDUTOR DO V1 JÁ HAVIA SIDO SOCORRIDO PELO SAMU PARA O HOSPITAL DE EMERGÊNCIA E O ANIMAL NÃO SE ENCONTRAVA NO LOCAL.

NO SINISTRO HOUVE UMA VÍTIMA E DANOS MATERIAIS. O CONDUTOR DO V1 FOI AUTUADO CONFORME O ARTIGO 230, V DO CTB. VEÍCULO REMOVIDO AO PÁTIO AO DETRAN.

Obs: A VIA EM QUE V1 TRANSITAVA ESTAVA TOTALMENTE SEM ILUMINAÇÃO.

ROSEVALDO OLIVEIRA SILVA

Policial Encarregado

Arapiraca/AL, 10/01/2018

JOHNATAN BARBOSA DE FARIAS - 1ª Ten PM

Com. do Deptº de Trânsito

verso da Boletim de Ocorrência nº 12

SERVIÇO NOTARIAL DO 2º OFÍCIO
Rua Prof. Antônio de Aguiar, 111 - Centro
Arapiraca/AL - CEP: 55201-1414
AUTENTICAÇÃO
Assinatura e carimbo do Original - Rua...

18 SET. 2018

Arapiraca/AL



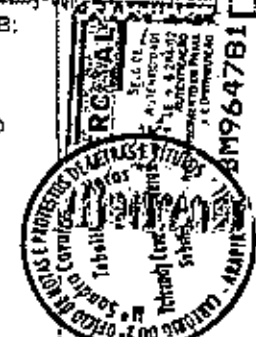

1000 SOBRE COM SELLO DE AUTENTICACAO



REPÚBLICA FEDERATIVA DO BRASIL
REGISTRO CIVIL DAS PESSOAS NATURAIS

Certidão de Casamento

Nomes:

MIGUEL DANTAS PEREIRA
ELENILDA TARE CAMPOS

Matrícula:

002931 01 55 2014 2 00011 051 0003517 14

Certidão de casamento



Cartório do Registro Civil e Notas
Tibúrcio Militão Silva
Rua Barão do Rio Branco, 155
Porto Real do Colégio/AL
CEP: 57.290-000
[CNPJ: 09.203.358/0004-09]

Nomes completos de solteiro, datas e locais de nascimento, nacionalidade e filiação dos cônjuges, ELE:

MIGUEL DANTAS PEREIRA, nascido em Propriá, Estado de Sergipe, a 3 de janeiro de 1989, nacionalidade brasileiro, filho de JOSÉ HERMOGENES AREIAS PEREIRA e NINA ROSA DANTAS PEREIRA, ELA: ELENILDA TARE CAMPOS, nascida em Propriá, Estado de Sergipe, a 29 de julho de 1990, nacionalidade brasileira, filha de JOSÉ LINO CAMPOS e EDILEUZA TARE CAMPOS

Data do registro do casamento (por extenso)

vinte e sete de março de dois mil e quatorze

Dia	Mês	Ano
27	03	2014

Regime de bens adotados

Comunhão Parcial de Bens

Nome que cada um dos cônjuges passou a utilizar (quando houver alteração)

ELENILDA CAMPOS DANTAS (ela)

Observações/Averbações

Nada consta.

VÁLIDO SURTI-LO
COM O SEL. FEDERAL
AUTENTICAÇÃO DEB 341857

Nome do ofício

Serviço de Registro Civil e Notas de Porto Real do Colégio

Oficial registrador

Luiza Maria da Silva

Município/UF

Porto Real do Colégio / Estado de Alagoas

Endereço

Rua Barão do Rio Branco, nº 155 Centro

O conteúdo da certidão é verdadeiro. Dou fé.
Porto Real do Colégio, 31 de março de 2014

Tibúrcio Militão Silva



ESTADO DE ALAGOAS
SECRETARIA DA SAÚDE
SUPERINTENDÊNCIA DE ATENÇÃO À SAÚDE - SUAS
SERVIÇO DE ATENDIMENTO MÓVEL DE URGÊNCIA - SAMU REGIONAL ARAPIRACA
R. Silvestre Pêrcles n.1065 - Jardim Tropical - CEP: 57.616-060 - Arapiraca/AL.
Fone: (82) 3530-0085 - CNPJ: 12.200.259/0001-65

DECLARAÇÃO DE ATENDIMENTO

Arapiraca, 05 de Abril de 2018.

Conforme solicitado por Miguel Dantas Pereira, portador (a) de CPF nº 085.421.094-65 e Identidade nº 32339046, o Serviço de Atendimento Móvel de Urgência - Samu 192 Arapiraca certifica que efetivou o atendimento da ocorrência abaixo:

Dados da Ocorrência:

- 1 - DIA: 08.01.18 às 19h22;
- 2 - LOCAL: Rua Costa Cavalcante, Bairro Zélia Barbosa Rocha, Arapiraca/AL.
- 3 - REFERÊNCIA: Próximo a Unimed e ao Planetário.
- 4 - OCORRÊNCIA: Colisão moto x animal.
- 5 - VÍTIMA: Miguel Dantas Pereira.
- 6 - DESTINO: Unidade de Emergência Dr. Daniel Houly.
- 7 - UNIDADE SOCORRISTA: USB - 04 e U\$A 01.
- 8 - MÉDICO (a) REGULADOR (a): Dr. José Medeiros Neto.

Dou ciência da veracidade dos dados acima apresentados.

Lucas de Oliveira Amaral
Coord. Médico
CRM 6607/AL
Samu 192 - Regional Arapiraca

