



Número: **0807817-14.2019.8.18.0140**

Classe: **PROCEDIMENTO COMUM CÍVEL**

Órgão julgador: **1ª Vara Cível da Comarca de Teresina**

Última distribuição : **03/04/2019**

Valor da causa: **R\$ 12.825,00**

Assuntos: **Seguro**

Segredo de justiça? **NÃO**

Justiça gratuita? **SIM**

Pedido de liminar ou antecipação de tutela? **NÃO**

Partes		Procurador/Terceiro vinculado	
JOSE DE SOUSA CRUZ (AUTOR)		ARTHUR LENNON ALVES MENESES (ADVOGADO)	
SEGURADORA LIDER DOS CONSORCIOS DO SEGURO DPVAT S.A. (RÉU)			
Documentos			
Id.	Data da Assinatura	Documento	Tipo
4673776	03/04/2019 15:06	Petição Inicial	Petição Inicial
4673778	03/04/2019 15:06	Procuração	Procuração
4673779	03/04/2019 15:06	BO	DOCUMENTO COMPROBATÓRIO
4673780	03/04/2019 15:06	Laudos	DOCUMENTO COMPROBATÓRIO

Segue petição em anexo.



PROCURAÇÃO "AD-JUDICIA ET EXTRA"

OUTORGANTE: Fiori de Souza Cruz,
nacionalidade: BRASILEIRO, inscrito(a) sob o CPF nº 241.218.143-40 e RG
nº 731513, residente e domiciliado(a) na R. Lúcio Cruz 4676, Santa Rita,
TERESINA -PI. 64059-100.

pelo presente instrumento de procuração, ao final assinado, nomeia e constitui seus bastante
procuradores

OUTORGADOS: ARTHUR LENNON ALVES MENESES e JEFFERSON LIMA DA SILVA, advogados
inscritos na OAB/PI sob os números 15.984 e 15.658, com escritório localizado à Av. 19 de
outubro, nº 1079, Bairro: Lourival Parente, Teresina-PI,

A quem confere amplos e ilimitados poderes, para o foro em geral à defesa de seus direitos e
interesses, com a "cláusula ad judicia e et extra" a fim de que agindo em conjunto ou
separadamente, possam defender os interesses e direitos do outorgante perante qualquer Juízo,
Instância ou Tribunal, repartição pública, autarquia ou entidade paraestatal, propondo ação
competente em que o outorgante seja autor ou reclamante, e defendendo-os quando for réu,
interessado ou requerido, podendo reclamar, conciliar, desistir, transigir, fazer acordo,
recorrer, receber e dar quitação, confessar, requerer inventário ou arrolamento, firmar
compromissos, prestar declarações, receber quitação, bem como substabelecer a presente, com
ou sem reservas de poderes, se assim lhe convier, praticando todos os atos necessários para o
bom e fiel desempenho deste mandato, dando tudo por bom, firme e valioso.

Teresina, 17 de dezembro de 2018.

Fiori de Souza Cruz
OUTORGANTE



REPÚBLICA FEDERATIVA DO BRASIL
MINISTÉRIO DAS CIDADES
DEPARTAMENTO NACIONAL DE TRÁFICO
CARTEIRA NACIONAL DE HABILITAÇÃO

VALIDA EM TODO O TERRITÓRIO NACIONAL
1361218550

NOME: JOSE DE SOUSA CRUZ

DOC. IDENTIDADE / ORIG. EMISSORA: 731513 SSP PI

CPF: 241.218.193-49 DATA NASCIMENTO: 25/03/1962

FILIAÇÃO: JOAO DE OLIVEIRA DA CRUZ
FRANCISCA DO CARMO SOUSA CRUZ

PERMISSÃO: ☒ ACC: ☒ CAT. HAB: AB

Nº REGISTRO: 04166376407 VALIDADE: 16/01/2022 1ª HABILITAÇÃO: 15/08/2007

OBSERVAÇÕES:

ASSINATURA DO PORTADOR: *Jose de Sousa Cruz*

LOCAL: TERESINA DATA DE EMISSÃO: 17/01/2017

96755152465
F1318346320

ARMANDO MARQUES DO REGO LOPES
DIRETOR GERAL DO DETRAN-PI
ASSINATURA DO EMISSOR

PIAUI

PROIBIDO PLASTIFICAR
1361218550



69

CORTE

DEPARTAMENTO DE JUNTAS DE FAMILIA

CONTENDO NOME E ENDEREÇO

25 JUL 1968

SECRETARIA S.A.

Min. de Residência Social

dos serviços.





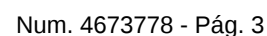

Governo do Estado do Piauí
Secretaria de Segurança Pública
Delegacia Geral de Polícia Civil
SisBO - Sistema de Boletim de Ocorrência



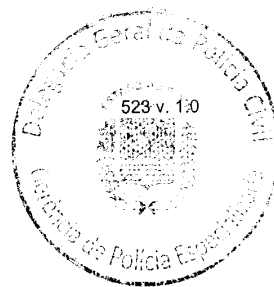

BOLETIM DE OCORRÊNCIA Nº: 100255.000448/2018-13

Unidade de Registro: GERÊNCIA DE POLÍCIA ESPECIALIZADA

Resp. pelo Registro: Francisco Stênio Ferreira Barbosa

Data/Hora: 06/08/2018 - 12:37

DADOS DA OCORRÊNCIA

Unidade Policial Responsável

GERÊNCIA DE POLÍCIA ESPECIALIZADA

Tipo Local

VIA PÚBLICA

Município

TERESINA

Endereço

RUA SENADOR AREA LEÃO, Nº:

Complemento

Data/Hora

14/05/2018 - 12:45

Bairro

SÃO CRISTOVÃO

Ponto de Referência

DOM BOSCO

DADOS DOS PERSONAGENS ENVOLVIDOS

Nome: JOSE DE SOUSA CRUZ

Tipo Envolv.: VITIMA/Noticiante

RG: 731513 SSPPI PI

Mãe: FRANCISCA DUCARMO SOUSA CRUZ

Pai: JOÃO DE OLIVEIRA DA CRUZ

Endereço: RUA LIONS CLAB, Nº 4676

Bairro: SATÉLITE

Cidade: TERESINA

NATUREZA(S) DA OCORRÊNCIA

Natureza(s) da Ocorrência

1 - Lesão corporal acidental no trânsito.

RELATO DA OCORRÊNCIA

O NOTICIANTE INFORMA QUE TRAFEGAVA NA RUA SENADOR AREA LEÃO, BAIRRO SÃO CRISTÓVÃO, CONDUZINDO A MOTO HONDA/CG 125 FAN ES, COR PRETA, ANO 2013. PLACA OUB-2414, RENAVAL 00531749576, DE PROPRIEDADE DE JOSÉ RIBEIRO ABREU TEIXEIRA, E NAS PROXIMIDADES DO COLÉGIO DOM BOSCO, O CONDUTOR DE UM VEÍCULO DE PLACA E PROPRIETÁRIO NÃO IDENTIFICADOS, QUE FEZ UMA CONVERSÃO INDEVIDA À ESQUERDA, PROVOCANDO A COLISÃO ENTRE OS VEÍCULOS, FICANDO O NOTICIANTE LESIONADO SEGUNDO PRONTUÁRIO Nº 216.578 DO HOSPITAL SÃO PAULO, PARA ONDE FOI LEVADO APÓS SER SOCORRIDO PELO SAMU. A INFORMAÇÃO É DE INTEIRA RESPONSABILIDADE DO INFORMANTE.


Francisco Stênio Ferreira Barbosa - Mat. 0092681
AGENTE DE POLÍCIA


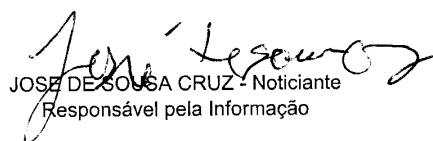

JOSE DE SOUSA CRUZ - Noticiante
Responsável pela Informação





* REUMATOLOGIA GERAL E PEDIÁTRICA
* COLOPROCTOLOGIA
* GASTROENTEROLOGIA
* HEPATOLOGIA (DOENÇAS DO FÍGADO)
* ORTOPEDIA
* CLÍNICA MÉDICA
* PEDIATRIA
* GINECOLOGIA
* NEUROLOGIA
* NEUROCIRURGIA
* CIRURGIA GERAL
* INFECTOLOGIA
* ENDOCRINOLOGIA
* GERIATRIA

* EXAMES DE LABORATÓRIO
* ELETRONEUROMIOGRAFIA
* RAIO X
* ULTRASONOGRAFIA
* DENSITOMETRIA ÓSSEA
* VIDEOENDOSCOPIA DIGESTIVA
* VIDEOCOLONOSCOPIA
* RETOSSIGMOIDOSCOPIA
* PESQUISA DO H. PYLORI
* PHMETRIA ESOFÁGICA

ATESTADO MÉDICO

ATESTADO PARA DEVIDOS FZUS
QUE JOSE DE SOUSA CRUZ SOFROU
ACIDENTE CARRO X MOTO
EM 14/05/18, EVOLUENDO
COM FRATURA EXPOSTA NO
2º DEDO DO PE DIREITO E
LESÃO NA PERNA DEREITA.
ATUALMENTE ENCONTRA-SE
COM DEFICIT DE SENSIBILI-
DADE NA FALG LATERAL DO
2º PODOFALANX DEREITO, BEM
COM LIMITAÇÃO NA AMPLEITUDE
DO MOVIMENTO.

Marcelo dos Santos Monteiro
ORTOPEDISTA TRAUMATOLOGISTA
CRM-PY 5223

TRAZER ESSA RECEITA NO RETORNO

13 SET. 2018

INSTITUTO DE AVALIAÇÃO EM ENDOSCOPIA DIGESTIVA E ELETRONEUROMIOGRAFIA LTDA.
Rua Coelho Rodrigues Nº 1938 - (Centro) • Fone: (86) 2106-7777 - TERESINA - PIAUÍ





376369

Paciente **Jose de Sousa Cruz**

Mãe

Data Nasc. 25/03/1962 56 anos

Sexo M

Endereço Rua Vênus, 4512

Bairro Satélite

Município Teresina - PI

Telefone 94614719

RG/CPF 731513 24121819349

Observação

Atendimento **376369** AIH:

Prontuário 216578

Data Entrada 30/05/2018 16:58:53

Convênio Fusex

Categoria Fusex - PASS/EB

Matrícula 82526000000

Empresa

Médico Pablo Dantas Alencar

Nº Atend.	Data e Hora	Tipo	Especialidade	Médico	Diagnóstico
373625	17/05/2018 13:53	Pronto	Médica	Danilo de Melis	V29 Motociclista traum outr acid transp e NE
367669	25/04/2018 17:19	Pronto	Médica	Laina Tássia Lima dos Santos	

Evolução/Enfermagem	PA	Pulso	Temperatura	Sala

Assinatura Hora: ____:____

Exame Clínico

Prescrição Médica



HOSPITAL SÃO PAULO LTDA
CONFIRA COM O ORIGINAL

Dra. Denise Janini Gradovani Abreu de Azevedo
Diretora Administrativa

Assinatura

Hora Início/Final Consulta: ____:____ / ____:____

CID

Hipótese Diagnóstica

Hora Saída ____:____

Destino

Liberado () Óbito () Internado () Quarto/Leito

Impresso em: 30/05/2018 16:59:22

Página 1

ACARVALHOATE00024



Evolução Paciente

Paciente	Jose de Sousa Cruz	Atendimento	376.369
Data Nasc	25/03/1962 56 Anos	Prontuário	216.578
Sexo	Masculino	Di. Entrada	30/05/2018 16:58:53
Telefone	94614719	Convênio	Fusex Fusex - PASS/EB
Leito	PA1		

Data evolução	Liberação	Função	Tipo evolução	Especialidade	Usuário	Código prof
30/05/2018 17:14i	30/05 17:18i	Médico	Evolução PA		Pablo Dantas Alencar	CRM 6303

paciente com ferimento suturado apresentando pequena área de necrose.

cd: retirada de pontos e curativo.



HOSPITAL SÃO PAULO LTDA
CONFERE COM O ORIGINAL

Dra. Denise Janine Gratiवाल Abolm de Area Leão
Diretora Administrativa



ID do Paciente: 216578

Nome: JOSE DE SOUSA CRUZ .

Data do exame: 17/05/2018 15:36

RADIOGRAFIA DE JOELHO DIREITO

TÉCNICA:

Radiografia digital do joelho direito em incidências antero-posterior(AP) e perfil.

RELATÓRIO:

Osteófitos marginais incipientes femorotibiais laterais.

Demais estruturas ósseas regionais anatômicas.

Superfícies e espaços articulares conservados.

Partes moles sem alterações radiológicas significativas.

CONCLUSÃO:

Osteófitos marginais incipientes femorotibiais laterais.




Dr. Moaci F. de M. Júnior
CRM 5253 PI


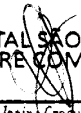

HOSPITAL SÃO PAULO LTDA
CONFERE COM O ORIGINAL
Dra. Denise Janine Graciani Abolin de Azevedo
Diretora Administrativa



ID do Paciente: 216578
Nome: JOSE DE SOUSA CRUZ .
Data do exame: 17/05/2018 15:36

RADIOGRAFIA DA PERNA DIREITA

TÉCNICA:

Estudo radiográfico digital da perna direita em incidências antero-posterior (AP) e oblíqua.

RELATÓRIO:

Estruturas ósseas regionais anatômicas.

Superfícies e espaços articulares conservados.

Partes moles sem alterações radiológicas significativas.

CONCLUSÃO:

Exame de aspecto normal.


Dr. Moaci F. de M. Júnior
CRM 5253 PI



HOSPITAL SÃO PAULO LTDA
CONFERE COM O ORIGINAL


Dra. Denise Janine Graciani Aboim de Azevedo
Diretora Administrativa



Exame

Paciente: JOSE DE SOUSA CRUZ **Idade /** 56 **Data** 17/05/2018 15:36 **Status:** digitado
Sexo: M **exame:**

Exame: RX PE **Modalidade:** CR **Clínica:** RADIAX - HOSPITAL SAO PAULO
Urgência: Não

Laudo

RADIOGRAFIA DE PÉ DIREITO

TÉCNICA:

Estudo radiográfico digital do pé direito em incidências antero-posterior (AP) e oblíqua.

RELATÓRIO:

Estruturas ósseas regionais anatômicas.

Superfícies e espaços articulares conservados.

Partes moles sem alterações radiológicas significativas.

CONCLUSÃO:

Exame de aspecto normal.



Handwritten signature of Arthur Lennon Alves Meneses.

HOSPITAL SAO PAULO LTDA
CONFERE COM O ORIGINAL

Dra. Denise Janine Guedes Abolin de Azevedo
Diretora Administrativa



ID do Paciente: 216578

Nome: JOSE DE SOUSA CRUZ.

Data do exame: 17/05/2018 15:36

RADIOGRAFIA DA COXA DIREITA

TÉCNICA:

Radiografia digital da coxa direita em incidências antero-posterior(AP) e perfil.

RELATÓRIO:

Discreta irregularidade do teto acetabular, de aspecto degenerativo.

Demais estruturas ósseas regionais anatômicas.

Restante das superfícies e espaços articulares conservados.

Partes moles sem alterações radiológicas significativas.

CONCLUSÃO:

Discreta irregularidade do teto acetabular, de aspecto degenerativo.



Dr. Moaci F. de M. Júnior
CRM 5253 PI



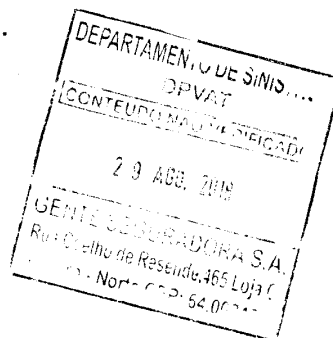

HOSPITAL SÃO PAULO LTDA
CONFERE COM O ORIGINAL

Dra. Denise Jamil de Azevedo Alvim de Azevedo
Diretora Administrativa

