

REPÚBLICA FEDERATIVA DO BRASIL
RIO GRANDE DO NORTE
SECRETARIA DA SEGURANÇA PÚBLICA
INSTITUTO TÉCNICO CIENTÍFICO DE POLÍCIA
COORDENADORIA DE IDENTIFICAÇÃO

ROTEADORÍFICO

Jean Debret de Andrade
ASSINATURA DO TITULAR

CARTÃO DE IDENTIDADE

862.056
JEAN DEBRET DE ANDRADE
JOSE MAURICIO DE ANDRADE
MARIA APARECIDA DE ANDRADE

VARA CIVEL
F. 09
[Signature]

NATAL RN
NASCIMENTO 4.08.71 LV 2-0 FLS 374
DO C.M. DE SEL EZEQUIEL RN

[Signature]
ASSINATURA DO DIRETOR

SECRETARIA DA DEFESA PÚBLICA
DEPARTAMENTO DE PESSOAL

807 046 704 53

JEAN DEBRET DE ANDRADE

04.08.71

001/0701-5

12 FEV 1990

BANCO DO BRASIL
SANTA CRUZ - RN

12/02/1990

ESCRITÓRIO DE ATENDIMENTO
CORONEL EZEQUIEL

0800-84-0195

Para pedir desligamento ou tirar dúvidas quanto ao consumo, anote a data e a leitura do hidrômetro e entre em contato com o escritório de atendimento.

caern

MATRICULA
05612320

LOCALIDADE CORONEL EZEQUIEL	SETOR 001	ROTA DE ENTREGA 01.0415
--------------------------------	--------------	----------------------------

COMPANHIA DE ÁGUAS E ESGOTOS DO RIO GRANDE DO NORTE
CNPJ 08.334.385/0001-35 INSC ESTADUAL 20.055.426-3

CONTA MENSAL

JEAN DEBRET
PRC JOSE PEDRO DE FARIA, NUM. 12
CEL. EZEQUIEL



ESTADO DO RIO GRANDE DO NORTE
SECRETARIA DA SEGURANÇA PÚBLICA E DA DEFESA SOCIAL
DPCIN - DIRETORIA DE POLÍCIA CIVIL DO INTERIOR
DELEGACIA MUNICIPAL DE SANTA CRUZ.
Rua Joaquim Rogério. nº 268, DNER, Santa Cruz - fone: (84) 3291-6930

110 GRANDE DO NORTE
Secretaria da Segurança Pública
Delegacia de Polícia
Santa Cruz



BOLETIM DE OCORRÊNCIA Nº. 718/2008.

Santa Cruz /RN, quinta-feira, 5 de junho de 2008.
Hora do Registro → 12:08h

NATUREZA DA OCORRÊNCIA: Acidente de Trânsito
LOCAL: Local RN que liga Cel. Ezequiel e Santa Cruz/RN.
DATA E HORA DO FATO: 06/01/2007 às 20h00min

COMUNICANTE: Jean Debrat de Andrade
DOCUMENTO: Id. Nº. 16062.058 SSP RN **Fone de contato:** 3299-2244
ENDEREÇO: Pça José Pedro de Farias, Nº. 112, Centro, Cel. Ezequiel RN
PROFISSÃO: Funcionário Público Estadual.
FILIAÇÃO: José Mauricio de Andrade e de Maria Aparecida de Franca.
DATA NASCIMENTO: 04/08/1971 **IDADE:** 37 anos

VÍTIMA: O comunicante

FILIAÇÃO:

ENDEREÇO:

DATA NASCIMENTO:

IDADE:

ACUSADO(a):

ENDEREÇO:

PONTO DE REFERÊNCIA:

HISTÓRICO: O comunicante disse que na data e hora acima citados vinha em na RN de Cel. Ezequiel em direção a cidade de Santa Cruz, quando passou por um veículo não identificado que estava com luz alta e perdeu o controle de sua moto HONDA TITAN CG/125 KS, de placa MYF3055, chassi 9C2JC30102R206431, ano 2002 de cor Verde em nome de Josenilson Ferreira dos Santos, CPF Nº. 012.197.264-00, residente na Rua da Cirvargas. 735, Monte Castelo, depois deste acidente foi hospitalizado e ficou com uma lesão em seu joelho esquerdo e várias escoriações, Nada mais declarou.

OBS: AS INFORMAÇÕES CONTIDAS NO HISTÓRICO DESTES B.O. SÃO DE INTEIRA RESPONSABILIDADE DO(a) COMUNICANTE.

PROVIDÊNCIAS ADOTADAS: Registrado o B.O. para as providências legais.

113186-9
Servidor - Mat.

Jean Debrat de Andrade
Comunicante.

UNIVERSIDADE FEDERAL DO RIO GRANDE DO NORTE
HOSPITAL UNIVERSITÁRIO ONOFRE LOPES
CENTRO DE DIAGNÓSTICO POR IMAGEM
SERVIÇO DE RESSONÂNCIA MAGNÉTICA



COD. LAUDO.....: 64609 COD. PEDIDO: 112860 DATA LAUDO: 07/03/2007
PACIENTE.....: 763301 JEAN DEBRET DE ANDRADE
IDADE.....: 35a 7m 10d
SEXO.....: MASCULINO
MÉDICO SOLICITANTE.....: HOSPITAL UNIVERSITARIO ONOFRE LOPES CRM: 999
UNIDADE DE INTERNAÇÃO.....
LEITO.....:

RESSONÂNCIA MAGNÉTICA DO JOELHO ESQUERDO.

Técnica do exame:

- Axial FSE ponderação T2.
- Coronal e SE ponderação T1 e ST e R ponderação T2.
- Sagital FSE ponderação T2 e densidade de prótons.

Os seguintes aspectos foram observados:

- Pequeno acúmulo de líquido intra-articular.
- Presença de pequenas áreas de hiposinal em T1 e hipersinal em T2 localizadas na medular óssea dos côndilos femoral e tibiais mediais.
- Cartilagens hialinas do compartimento patelo-femoral conservadas.
- Menisco lateral de morfologia, contornos e sinal normais.
- Menisco medial de morfologia e contornos preservados, notando-se tênue faixa horizontal de aumento de sinal em densidade de prótons no interior do corno posterior.
- Ligamentos cruzados e colateral lateral com espessura, orientação e sinal normais.
- Espessamento do ligamento colateral medial, havendo sinais sugestivos de lesão da sua camada interna, notando-se aumento de partes moles entre este ligamento e o corno anterior do menisco medial, com possível lesão menisco-capsular associada.
- Tendões dos quadricéps e patelar preservados.
- Ausência de formação cística na fossa poplíteica.


Dr. MANUEL MOREIRA NETO
CRM - 3445

UNIVERSIDADE FEDERAL DO RIO GRANDE DO NORTE
HOSPITAL UNIVERSITÁRIO ONOFRE LOPES
CENTRO DE DIAGNÓSTICO POR IMAGEM
SERVIÇO DE RESSONÂNCIA MAGNÉTICA



COD. LAUDO.....: 64609 COD. PEDIDO: 112660 DATA LAUDO: 07/03/2007
PACIENTE.....: 763301 JEAN DEBRET DE ANDRADE
IDADE.....: 35a 7m 10d
SEXO.....: MASCULINO
MÉDICO SOLICITANTE.....: HOSPITAL UNIVERSITÁRIO ONOFRE LOPES CRM: 999
UNIDADE DE INTERNAÇÃO....:
LEITO.....:

CONCLUSÃO:

- Avaliação por ressonância magnética evidenciando pequeno derrame articular, áreas de contusão óssea nos côndilos femoral e tibial mediais e sinais de lesão parcial do ligamento colateral medial. Alteração de sinal intra-substancial grau II do corno posterior do menisco medial (degeneração grau II).

Exame documentado em 5 filmes.

ESM

Dr. MANUEL MOREIRA NETO
CRM - 3445



SECRETARIA MUNICIPAL DE SAÚDE
HOSPITAL REGIONAL ALUÍZIO BEZERRA
CNPJ 08.358.889/0001-95

SAÚDE
D. BEZERRA
Fl. 14
Bontas

NOME <u>João Debel de Andrade</u> DATA NASC. <u> </u> / <u> </u> / <u> </u> CPF <u> </u> RG <u> </u> FILIAÇÃO <u> </u> ENDEREÇO: <u>Rua João de Barros, 112</u> CIDADE: <u>Cel. Ezequiel - RJ</u> PROFISSÃO: <u> </u> SEXO: <u>M</u> () F () IDADE: <u>35</u> ANOS ESTADO CIVIL: <u> </u> DATA <u>06</u> / <u>01</u> / <u>2007</u> HORA <u>20:39</u> Nº <u>133</u>		SINAIS VITAIS de Santa TA <u> </u> X <u> </u> mmHg TEMP.: <u> </u> °C RESP.: <u> </u> hpm PULSO: <u> </u> ppm PESO <u> </u> Kg
--	--	---

PREScrição	CONDUTA
SOT 7 - 1000 ml em distância de 10 m + 10 m + 10 m em linha reta - 10 m + 10 m + 10 m	HORÁRIO 6h00-8h00
Sanderson P.F. da Oliveira	CHECAGEM
	FIM DO LAUDO

QP: Ampl de unto + TC

História e exame físico: Paciente jovem, estado de internação 15
por 3h de OBS desenvolveu
respiração

Diagnóstico: H. emoryi extrínseco

Exames solicitados (com resultados): _____

DESTINO DO PACIENTE

Diagnóstico definido: H. Extradural

Liberado por decisão médica () a pedido () Hora: _____

Permaneceu () Hora: _____ Internado () Hora: _____

Encaminhado: Ambulatório () _____ Outro (X) SS. Chevis 84941-1

Na ambulância: do HORAB () Da cidade de Origem () Transporte próprio ()

Retirou-se à revelia () Hora: _____

Óbito em ____/____/____ às ____:____. Entregue à família () SVO () IML ()

Assinatura e carimbo médico: Sanderson F. de Oliveira

Medico CRM 4751-RN



PREFEITURA DE
SANTA CRUZ
PELO BEM DE TODOS.
SECRETARIA MUNICIPAL DE SAÚDE
Santa Cruz Saudável!
Uma Ação de Todos



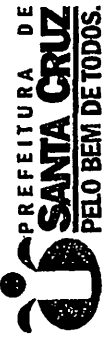

PREFEITURA DE
SANTA CRUZ
PELO BEM DE TODOS.
SECRETARIA MUNICIPAL DE SAÚDE
Santa Cruz Saudável!
Uma Ação de Todos



Retirar do hipomorfos
carga do anterior e
posterior. de 2000 E
717-8/1
Retirar do mureto medido
de 2000 E
CED 717-1/4

Atto para as classes 7 e
8. Jeas Debet de Asfalto
por volume de asfalto em
medida, quantidade
volume de hipomorfos
anterior e posterior + altura
de mureto medido.
CED.

1
2-08-08

Dr. Francisco José de Almeida
Médico, OAB/PA
CRM 537.074-53

