GOVERNO DO ESTADO DA PARAIBA
SECRETARIA DA SEGURANÇA E DEFESA SOCIAL
INSTITUTO DE POLÍCIA CIENTÍFICA
GERÊNCIA EXECUTIVA DE MEDICINA E ODONTOLOGIA LEGAL

C: 673408 Laudo nº: 09050908



LAUDO TANATOSCÓPICO

Dra. Maria do Socorro Dantas de Araújo., Gerente Executiva / João Pessoa atendendo a solicitação expedida da(o) 6ª DD de nº 481/08 datada de: 21/09/2008, designou um(a) Perito(a) Médico-Legal para proceder o exame cadavérico no corpo que nos foi apresentado como sendo de: MARIA DA CONCEIÇÃO, Nacionalidade: Brasileira, Estado civil: solteiro(a), 40 anos, natural de: João Pessoa/PB, sexo: Feminino, filho/a de: Pai não Mencionado e Josefa Maria da Conceição, residente na Rua Paulo Pontes, 555 Marcos Moura Santa Rita/PB, descrevendo com verdade, e com todas as circunstâncias, o que encontrar, descobrir e observar e, bem assim responder aos quesitos no final formulados.

HISTÓRICO: Vitima fatal de acidente automobilístico na entrada do bairro Marcos Moura, próximo ao depósito de Cloi, quando a mesma era ocupante do veículo Corsa de cor verde, placa BYN 2369/PB, desgovernado veio a capotar, tendo os demais ocupantes sido socorrido e o motorista se evadiu.

Exame realizado em: 21/09/2008 às 10:00h.

Cadáver de sexo feminino de cor parda que mede 175cm de estatura, de robusta complexão física, bom estado de nutrição e de conservação; trajando camisa preta, calça preta, calcinha e soutien beges; está em rigidez cadavérica e mostra livôres violáceos de hipóstase no dorso; estando o cadáver em boas condições de análise. O couro cabeludo dá implantação a cabelos castanhos claros e não apresenta alterações. Pálpebras cerradas; globos oculares exibindo córneas opacas, pupilas isocóricas, íris na cor castanho, escleróticas e conjuntivas sem brilho; dos condutos auditivos; das narinas e da boca surge secreção sanguinolenta. Exame odonto legal em anexo. O pescoço não permite movimentos anormais. O tronco é plano; tórax simétrico. O abdome globoso. A genitália externa típica feminina, os membros superiores sinais de fratura no úmero direito, placa de escoriação no ombro direito; os membros inferiores íntegros; dorso do cadáver apresenta placa de escoriação. CAVIDADE CRANIANA: feita uma incisão bi-mastoidea, rebatido o escalpo, foi constatado couro cabeludo apresenta hematoma no temporal direito, abóbada craniana: linha de fratura na região temporal direita. Retirada a calota craniana, os peritos observaram: hematoma na região temporal direita. Retirado o encéfalo, procedida sua secção, os peritos constataram: edema e congestão vascular difusas. Removida a dura-máter, a base do crânio apresenta-se com fratura no andar superior e disjunção de suturas. Solicitado exame de dosagem



Laudo nº: 09050908

alcoólica. Terminada a necropsia e após a reconstituição do cadáver, passa o(a) perito(a) a responder aos quesitos:

RESPOSTAS AOS QUESITOS:

- 1 - SE HOUVE MORTE? SIM
- 2 - QUAL A CAUSA DA MORTE? TRAUMATISMO CRÂNIO-ENCEFÁLICO.
- 3 - QUAL O INSTRUMENTO OU MEIO QUE PRODUZIU A MORTE? AÇÃO CONTUNDENTE.
- 4 - SE FOI PRODUZIDA POR MEIO DE FOGO, VENENO, EXPLOSIVO, ASFIXIA, TORTURA OU OUTRO MEIO INSIDIOSO OU CRUEL? SEM ELEMENTOS PARA AFIRMAR OU NEGAR. &&

E para constar foi exarado o presente laudo que segue devidamente rubricado e assinado pelo(a) perito(a) anteriormente nomeado(a).

Dr(a).Edivaldo José Trindade Medeiros
Mat:157.644-5





GOVERNO
DA PARAÍBA

SECRETARIA DE ESTADO DA SEGURANÇA E DA
DEFESA SOCIAL
INSTITUTO DE POLÍCIA CIENTÍFICA
GERÊNCIA EXECUTIVA DE LABORATÓRIO FORENSE
LABORATÓRIO DE TOXICOLOGIA



RELATÓRIO TÉCNICO Nº 0678-08

Autoridade Solicitante: Dra. Maria do Socorro Dantas de Araújo – Gerente Executiva da GEMOL - João Pessoa – PB.

Solicitação de Exame: Memorando nº 233/2008-GEMOL de 21 de setembro de 2008

1) HISTÓRICO:

Em vinte e um de setembro do ano de 2008 pela Gerente Executiva Dra. Maria do Carmo de Azevedo Veloso, foram designados os peritos: Dr. Antonio Mendes de Lima e Dr. Ticiano Pereira Barbosa para procederem ao exame de DOSAGEM ALCOÓLICA no material colhido do cadáver de "MARIA DA CONCEIÇÃO", identificado pelo nº 09050908 do Laudo cadavérico, como consta no Memorando nº 233/2008-GEMOL.

2) MATERIAL:

Às 15:00 h (quinze horas) foi recebido neste Laboratório de Toxicologia Forense o seguinte material: 01 (um) recipiente de plástico transparente, lacrado, com a identificação 09050908, correspondente ao número do laudo cadavérico, contendo aproximadamente 20,0ml (vinte mililitros) de sangue no estado líquido à temperatura ambiente, acompanhado da Requisição S/Nº/08, na qual o Perito Médico Legal solicita o exame de dosagem alcoólica.

3) EXAME:

3.1-DOSAGEM ALCOÓLICA: Em 1,0ml (um mililitro) de sangue, utilizou-se o Método de Microdestilação de Newmam Modificado, para determinação do teor de álcool etílico.

3.2-RESULTADO: Foi detectada a quantidade de 1,38g (um grama e trinta e oito centigramas) de ETANOL (ÁLCOOL ETÍLICO) na amostra analisada, com a técnica utilizada. Nada mais havendo a lavar-se, foi encerrado o presente Relatório Técnico, que depois de lido e achado conforme, vai pelos Peritos abaixo assinado.

Laboratório de Toxicologia, em João Pessoa – PB, 28 de setembro de 2008.

Ticiano Pereira Barbosa

Dr. Ticiano Pereira Barbosa
Perito Oficial Químico-Legal
Matrícula nº 160.026-5

Antonio Mendes de Lima

Dr. Antonio Mendes de Lima
Perito Oficial Químico-Legal
Matrícula nº 061.560-9



GOVERNO DO ESTADO DA PARAÍBA
SECRETARIA DA SEGURANÇA E DEFESA SOCIAL
INSTITUTO DE POLÍCIA CIENTÍFICA
GERÊNCIA EXECUTIVA DE MEDICINA E ODONTOLOGIA LEGAL

C: 673408 Laudo nº: 09050908

LAUDO TANATOSCÓPICO

Secção de Odontologia

Data do exame: 21/09/2008 Hora do exame: 10:10

Órgão Requisitante: 6ª DD. Nº da Solicitação: 481/08 . Autoridade Solicitante: Robson Andrew C. Carvalho. Nome: MARIA DA CONCEIÇÃO, 40 anos, filho(a) de: Pai não Mencionado e de: Josefa Maria da Conceição. Sexo: Feminino . Estado civil: solteiro(a). Nacionalidade: Brasileira. Natural de: João Pessoa/PB. Profissão: Ignorado.

DADOS CARACTERÍSTICOS:

Rosto: Redondo. Sobrancelhas: Semi-retas. Pálpebras: Fechadas. Iris: Castanhos. Cor: Parda . Pupilas: Isocóricas; Conjuntivas: Brilhantes. Nariz: Leptorrino. Boca: Média. Lábios: Finos. Arco senil: Não. Barba: Prejudicado; Bigode: Prejudicado. Sinais Particulares: Não tem.



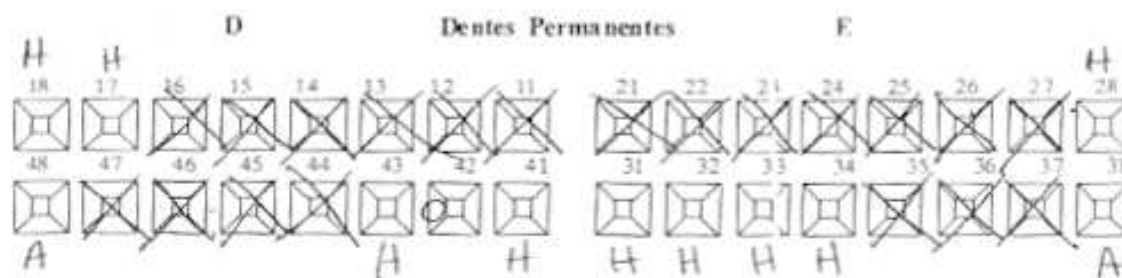

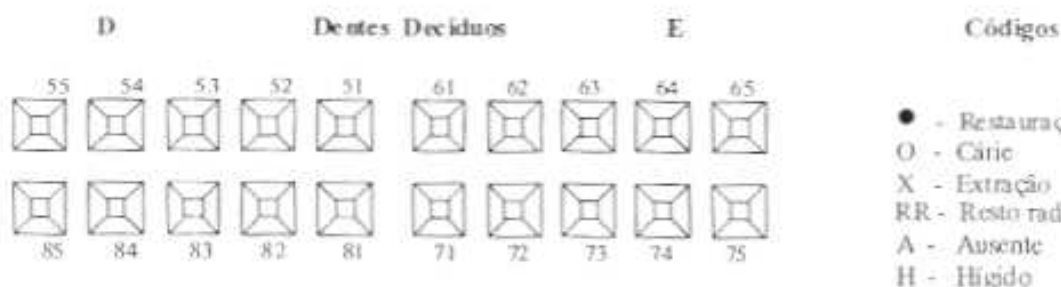

- - Restauração
- O - Cárie
- X - Extração
- RR - Resto radicular
- A - Ausente
- H - Higido



Carla S. Oliveira Med
Perita Odontol. Legal
Matr 159947-0



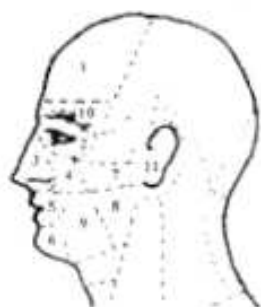

REGIÕES DA FACE

- | | |
|---------------|------------------------------|
| 1) FRONTAL | 7) ZIGOMÁTICA |
| 2) ORBITÁRIA | 8) MASSETERINA |
| 3) NASAL | 9) BUCINADORA |
| 4) GENIANA | 10) PALPEBRAL OU SUPERCILIAR |
| 5) LABIAL | 11) PRÉ-AURICULAR |
| 6) MENTONIANA | |



DESCRIÇÃO DO EXAME:

Laudó n°: 09050908

O cadáver apresenta escoriação em arrastão nas regiões: frontal, à direita, descontínua, apresentando aproximadamente 3,0 cm em sua extensão; outra em região nasal (dorso), em forma de "T" com aproximadamente 2,0 cm, a qual apresenta sinais de fratura de osso nasal, com crepitação e mobilidade local. Observa-se ainda, escoriação em região labial inferior à direita, com aproximadamente 2,0 cm em sua maior extensão, presença de ferimentos contusos de bordas irregulares, fechadas: um que se estende da região superciliar esquerda à região frontal, medindo aproximadamente 2,0 cm de extensão; outra em região orbitária, superiormente, medindo aproximadamente 1,5 cm. Precedida a incisão bimastoidea; rebatido o escalpo, observa-se traço de fratura transversal em osso temporal direito. Ao exame intra-oral, observa-se ausência de vários elementos dentários, (identificados em odontograma anexo), com ausência de prótese que os substitua. No momento do exame surge secreção sanguinolenta da cavidade nasal, com presença de coágulos. Obs: Usa Brincos volumosos em ambas orelhas, tipo coração. &&

Carles S. Oliveira Melo
Perito Odontológico
Mat. 159947-0

